**Стоматологическая клиника**

129223, Россия, Москва
 Проспект Мира, д. 1, стр. 5
 +7 495 153-67-1
 moscow@dentalclinic.ru
 www.DentalClinic.ru

Отчёт по панорамному снимку

Громов Руслан
 Дмитриевич

Дата рождения: 8 ноября 1978 г., 46 лет

Дата исследования: 4 нояб. 2024 г., 14:51



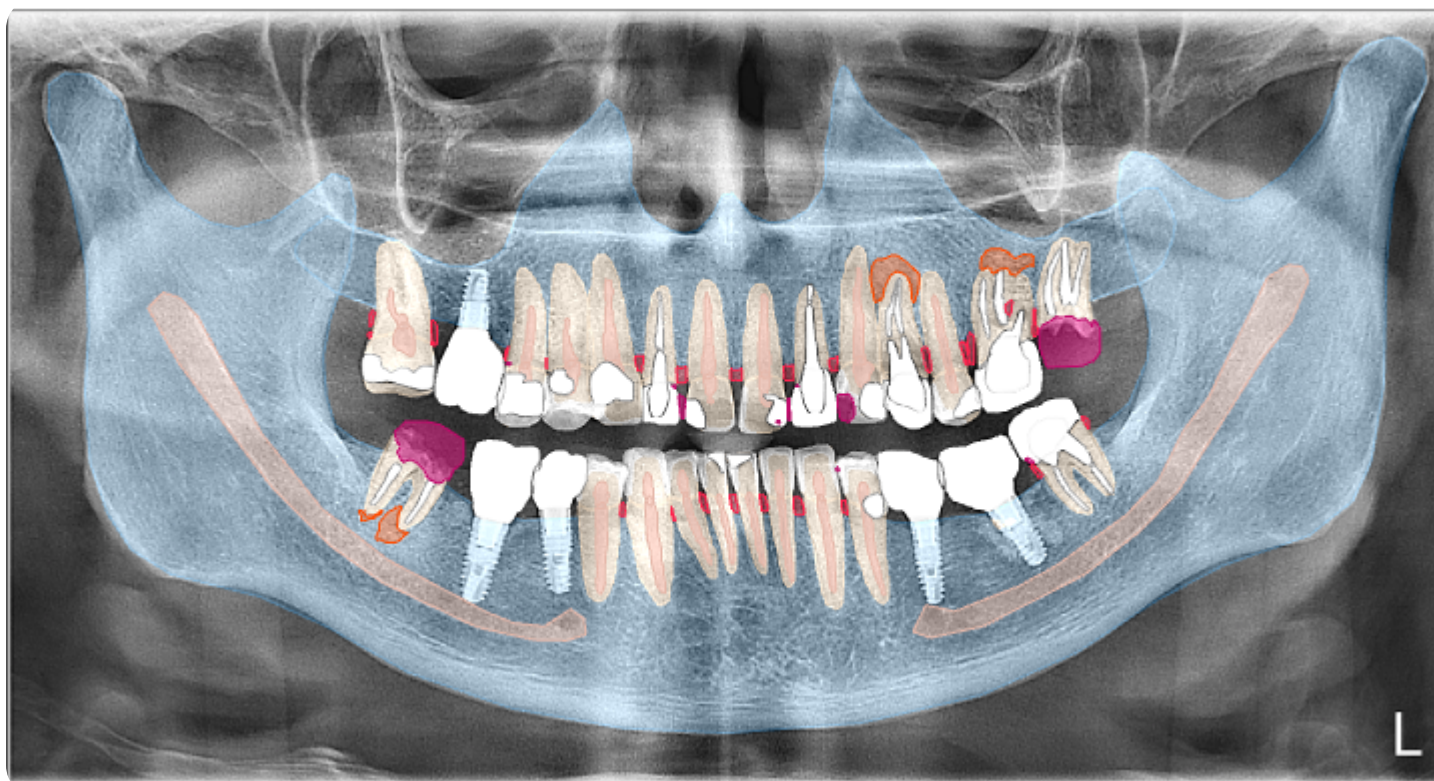

Данное исследование содержит конфиденциальную медицинскую информацию. Исследование сгенерировано искусственным интеллектом Diagnocat. Состояния и патологии, указанные в отчете, были подтверждены лечащим врачом.

Зуб 18

Отсутствует



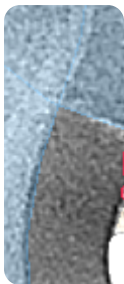

● Зуб 17

Зуб, Пломба (Дентин, Мезиальная, Дистальная), Дентикль,
Зубной камень, Признаки пародонтита (Легкая степень, Горизонтальный)



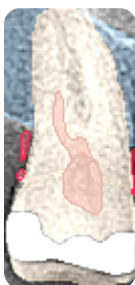

● Зуб 16

Имплантат, Искусственная коронка



● Зуб 15

Зуб, Пломба (Вовлечение не определяется, Щечная),
Нарушение прилегания, Признаки пародонтита (Легкая степень,
Горизонтальный)



● Зуб 14

Зуб, Пломба (Вовлечение не определяется, Щечная, Оклюзионная),
Признаки пародонтита (Легкая степень, Горизонтальный)



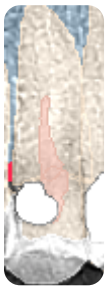

● Зуб 13

Зуб, Пломба (Вовлечение не определяется, Вестибулярная),
Повышенная стираемость, Признаки пародонтита (Легкая степень,
Горизонтальный)



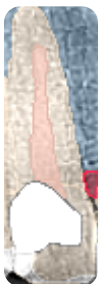

● Зуб 12

Зуб, Искусственная коронка, Зуб эндодонтически лечен

(Канал запломбирован до верхушки, Пломбировка гомогенна,

Вкладка культевая), Нарушение прилегания, Признаки пародонтита

(Легкая степень, Горизонтальный)



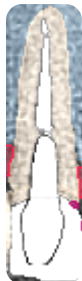

● Зуб 11

Зуб, Пломба (Дентин, Дистальная, Режущий край),

Отсутствующий контактный пункт, Признаки пародонтита

(Легкая степень, Горизонтальный)



● Зуб 21

Зуб, Пломба (Дентин, Дистальная, Режущий край), Признаки пародонтита

(Легкая степень, Вертикальный, Горизонтальный), Поры в пломбе



● Зуб 22

Зуб, Искусственная коронка, Зуб эндодонтически лечен
(Канал запломбирован до верхушки, Пломбировка негомогенна,
Вкладка культевая), Нарушение прилегания,
Отсутствующий контактный пункт, Признаки пародонтита
(Легкая степень, Горизонтальный)



● Зуб 23

Зуб, Пломба (Дентин, Дистальная, Режущий край), Кариес (Дентин,
Мезиальная, Язычная, Вестибулярная, Режущий край), Признаки пародонтита
(Легкая степень, Горизонтальный)



● Зуб 24

Зуб, Искусственная коронка, Зуб эндодонтически лечен
(Незапломбированный канал, Вкладка культевая), Признаки пародонтита
(Легкая степень, Горизонтальный), Периапикальный очаг



Данное исследование содержит конфиденциальную медицинскую информацию. Исследование сгенерировано искусственным интеллектом Diagnocat. Состояния и патологии, указанные в отчете, были подтверждены лечащим врачом.

● Зуб 25

Зуб, Пломба (Дентин, Дистальная, Оклюзионная), Зубной камень, Признаки пародонтита (Легкая степень, Горизонтальный, Смешанный)



● Зуб 26

Зуб, Искусственная коронка, Зуб эндодонтически лечен (Незапломбированный канал, Вкладка культевая), Поражение фуркации, Признаки пародонтита (Легкая степень, Горизонтальный, Смешанный), Периапикальный очаг



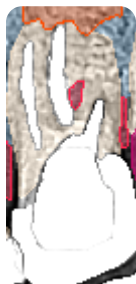

● Зуб 27

Зуб, **Кариес** (Дентин, Мезиальная, Дистальная, Язычная, Щечная),
Зуб эндодонтически лечен (Канал запломбирован до верхушки,
Пломбировка гомогенна), **Признаки пародонтита** (Легкая степень,
Горизонтальный)



Зуб 28

Отсутствует



Зуб 38

Отсутствует



● Зуб 37

Зуб, Искусственная коронка, Зуб эндодонтически лечен
(Незапломбированный канал, Пломбировка негомогенна, Вкладка культевая),
Нависающий край, Признаки пародонтита (Легкая степень,
Горизонтальный)



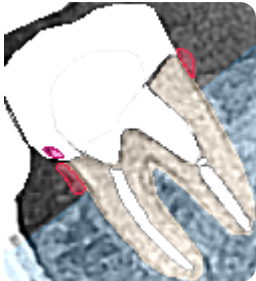

● Зуб 36

Имплантат, Искусственная коронка



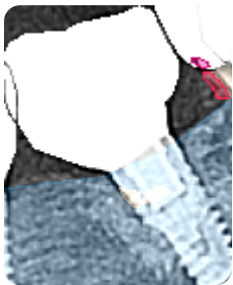

● Зуб 35

Имплантат, Искусственная коронка



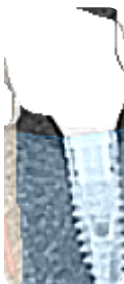

● **Зуб 34**

Зуб, Пломба (Вовлечение не определяется, Щечная), Кариес (Эмаль, Мезиальная), Признаки пародонтита (Легкая степень, Горизонтальный)



○ **Зуб 33**

Зуб, Признаки пародонтита (Легкая степень, Горизонтальный)



○ **Зуб 32**

Зуб, Признаки пародонтита (Легкая степень, Горизонтальный)



● Зуб 31

Зуб, Пломба (Дентин, Мезиальная, Дистальная, Режущий край),

Признаки пародонтита (Легкая степень, Горизонтальный)



● Зуб 41

Зуб, Пломба (Дентин, Мезиальная, Режущий край), Признаки пародонтита

(Легкая степень, Горизонтальный)



○ Зуб 42

Зуб, Признаки пародонтита (Легкая степень, Горизонтальный)



○ Зуб 43

Зуб, Признаки пародонтита (Легкая степень, Горизонтальный)



○ Зуб 44

Зуб, Признаки пародонтита (Легкая степень, Горизонтальный)



● Зуб 45

Имплантат, Искусственная коронка



● Зуб 46

Имплантат, Искусственная коронка



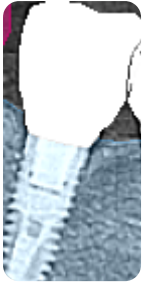

● Зуб 47

Зуб, Кариес (Дентин, Мезиальная, Дистальная, Язычная, Щечная),
Зуб эндодонтически лечен (Канал запломбирован до верхушки,
Пломбировка гомогенна), Периапикальный очаг



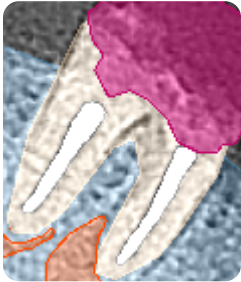

Ваш комментарий

Зуб 48

Отсутствует



Заключение

Данное исследование содержит конфиденциальную медицинскую информацию. Исследование сгенерировано искусственным интеллектом Diagnocat. Состояния и патологии, указанные в отчете, были подтверждены лечащим врачом.

Отчет подписан: 7 июл. 2025 г., 12:04

**Мария Анатольевна Игнатова**

Главный врач



Данное исследование содержит конфиденциальную медицинскую информацию. Исследование сгенерировано искусственным интеллектом Diagnocat. Состояния и патологии, указанные в отчете, были подтверждены лечащим врачом.