**Стоматологическая клиника**

129223, Россия, Москва
 Проспект Мира, д. 1, стр. 5
 +7 495 153-67-1
 moscow@dentalclinic.ru
 www.DentalClinic.ru

Отчёт по внутриротовым снимкам

Прохорова Анастасия
 Максимовна

Дата рождения: 27 марта 1970 г.,
 55 лет

Дата исследования: 11 мар. 2025 г.,
 16:57

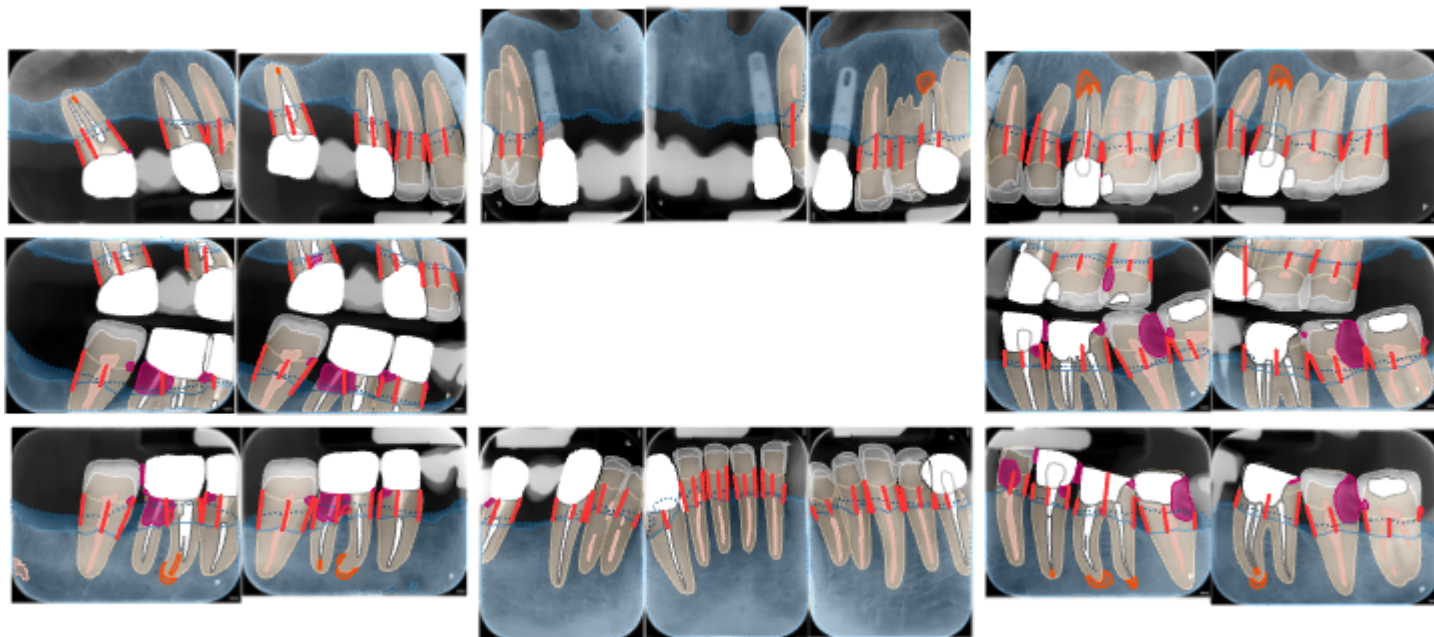

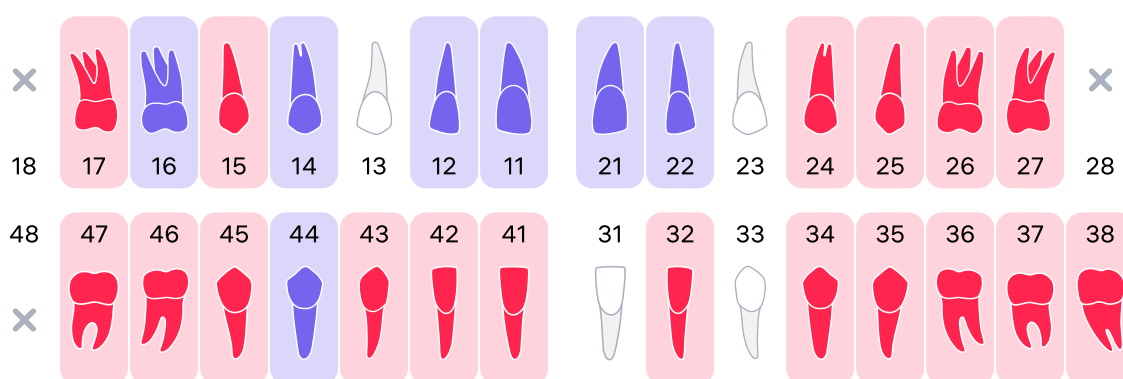

● Проблемные ● Леченые ○ Здоровые ✗ Отсутствующие

Данное исследование содержит конфиденциальную медицинскую информацию. Исследование сгенерировано искусственным интеллектом Diagnocat. Состояния и патологии, указанные в отчете, были подтверждены лечащим врачом.

Зуб 18

Отсутствует



● Зуб 17

Зуб, Искусственная коронка, Зуб эндодонтически лечен (Канал недопломбирован), Зубной камень, Нависающий край, Признаки пародонтита, Поры в пломбе



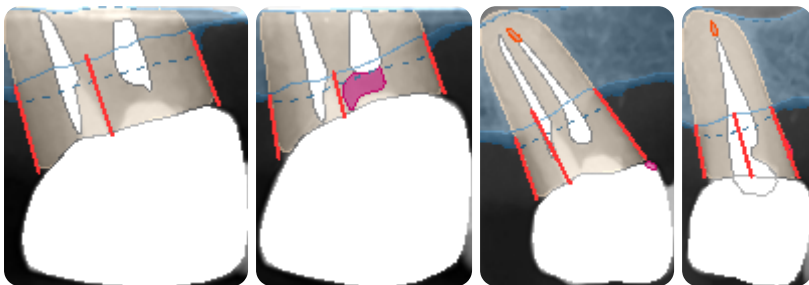

● Зуб 16

Промежуточная часть мостовидного протеза



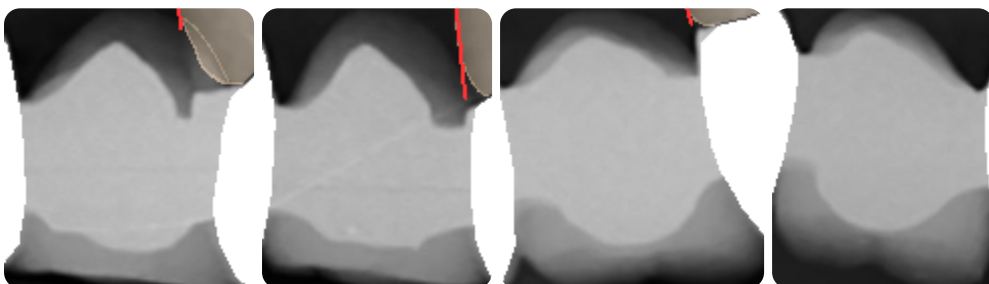

● Зуб 15

Зуб, Искусственная коронка, Зуб эндодонтически лечен,
Нарушение прилегания, Признаки пародонтита



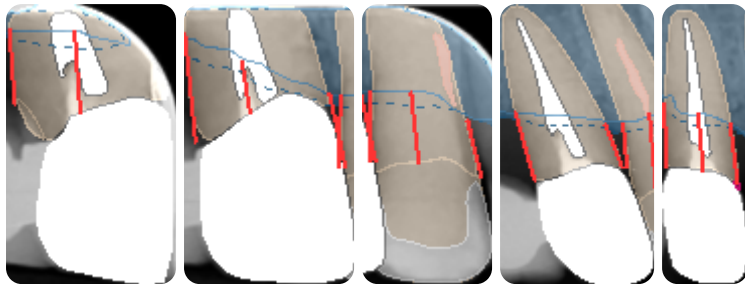

● Зуб 14

Зуб, Искусственная коронка, Признаки пародонтита



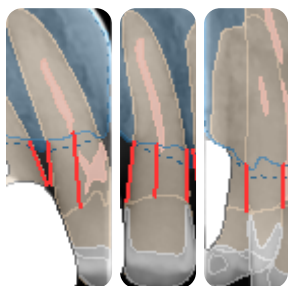

○ Зуб 13

Зуб, Признаки пародонтита



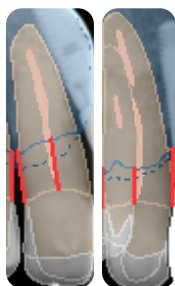

● Зуб 12

Имплантат, Искусственная коронка



● Зуб 11

Промежуточная часть мостовидного протеза



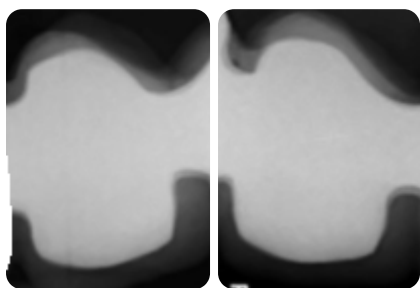

● Зуб 21

Промежуточная часть мостовидного протеза



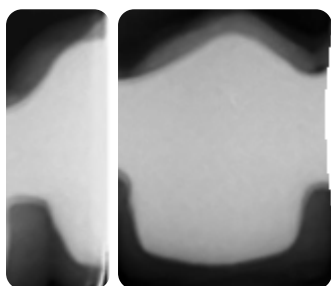

● Зуб 22

Имплантат, Искусственная коронка



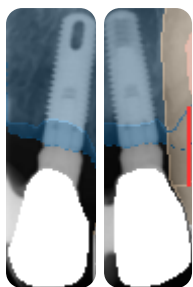

○ Зуб 23

Зуб, Признаки пародонтита



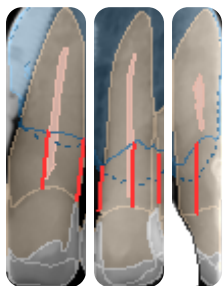

● Зуб 24

Зуб, Зубной камень, Признаки пародонтита



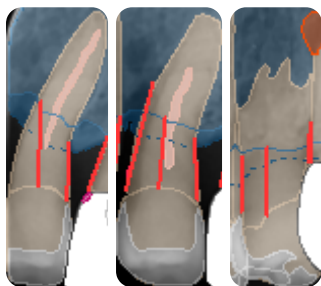

● Зуб 25

Зуб, Искусственная коронка, Зуб эндодонтически лечен
(Канал недопломбирован), Нарушение прилегания, Нависающий край,
Признаки пародонтита, Периапикальный очаг



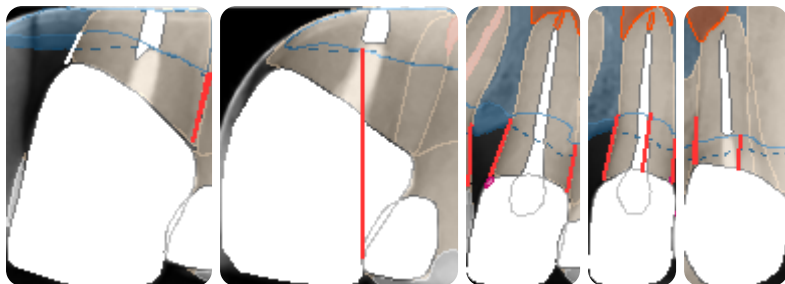

● Зуб 26

Зуб, Пломба, Нависающий край, Признаки пародонтита



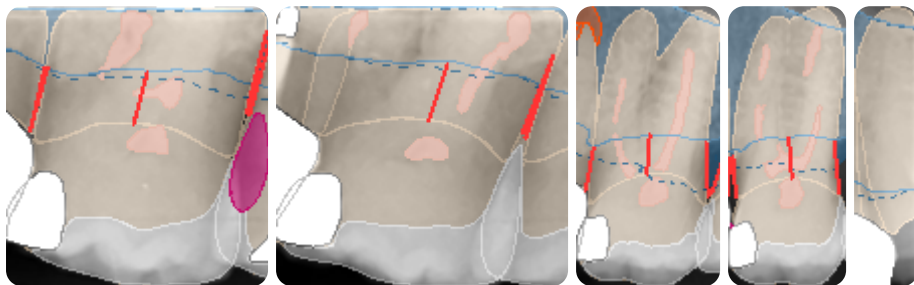

● Зуб 27

Зуб, Пломба, Кариес, Признаки пародонтита



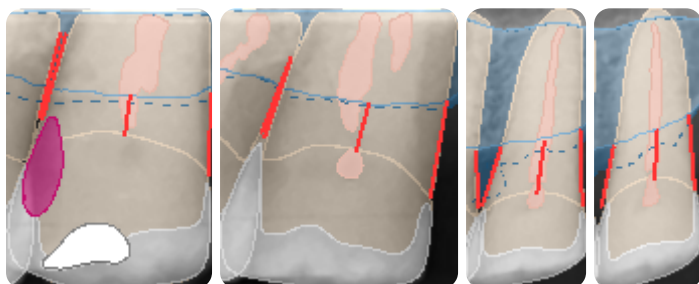

Зуб 28

Отсутствует



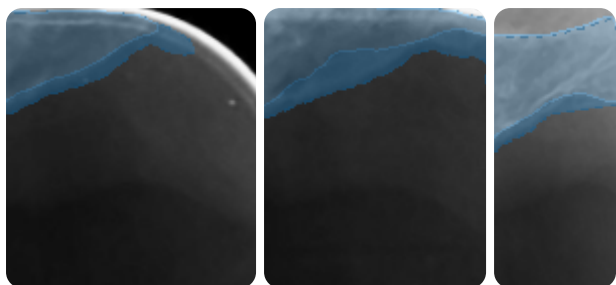

Зуб 38

Зуб, Пломба, Кариес, Зубной камень, Признаки пародонтита



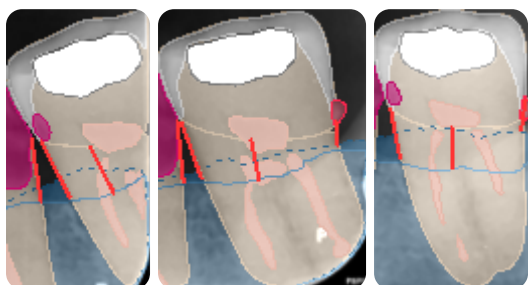

Зуб 37

Зуб, Пломба, Кариес, Зубной камень, Признаки пародонтита



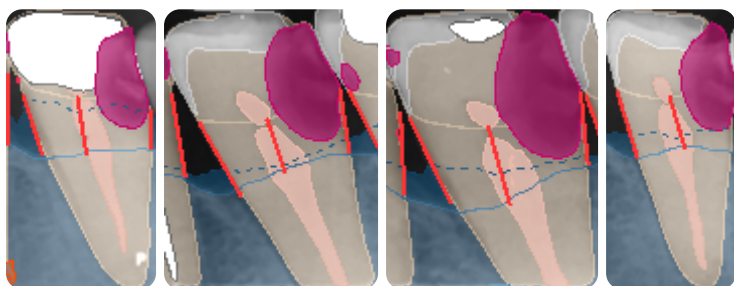

● Зуб 36

Зуб, Пломба, Зуб эндодонтически лечен (Канал недопломбирован), Поражение фуркации, Зубной камень, Отсутствующий контактный пункт, Вторичный кариес, Признаки пародонтита, Периапикальный очаг



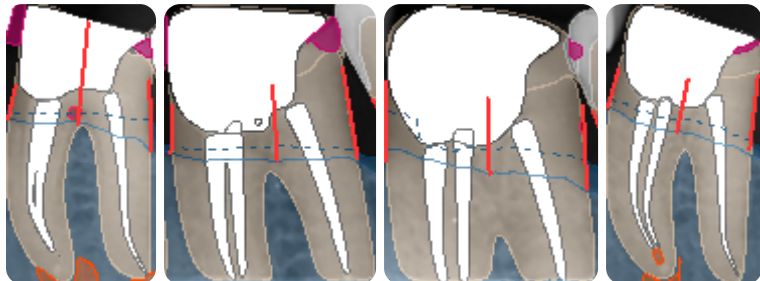

● Зуб 35

Зуб, Искусственная коронка, Зуб эндодонтически лечен (Канал недопломбирован), Отсутствующий контактный пункт, Вторичный кариес, Признаки пародонтита



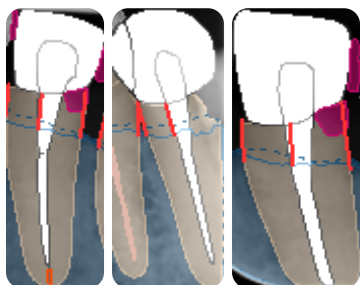

● Зуб 34

Зуб, Пломба, Кариес, Отсутствующий контактный пункт, Признаки пародонтита



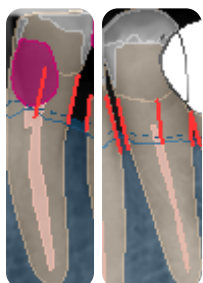

○ Зуб 33

Зуб, Признаки пародонтита



● Зуб 32

Зуб, Зубной камень, Признаки пародонтита



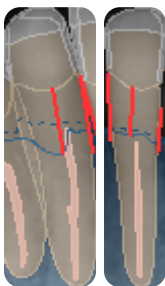

○ Зуб 31

Зуб, Признаки пародонтита



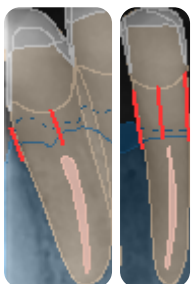

● Зуб 41

Зуб, Зубной камень, Признаки пародонтита



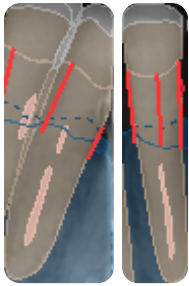

● Зуб 42

Зуб, Зубной камень, Признаки пародонтита



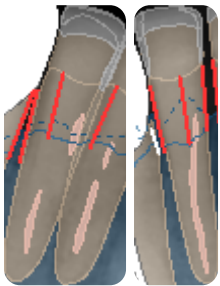

● Зуб 43

Зуб, Искусственная коронка, Зуб эндодонтически лечен, Нарушение прилегания, Признаки пародонтита



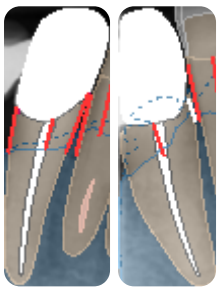

● Зуб 44

Промежуточная часть мостовидного протеза



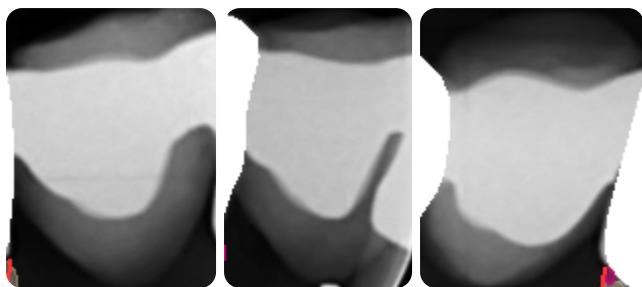

● Зуб 45

Зуб, Искусственная коронка, Зуб эндодонтически лечен, Нарушение прилегания, Нависающий край, Вторичный кариес, Признаки пародонтита



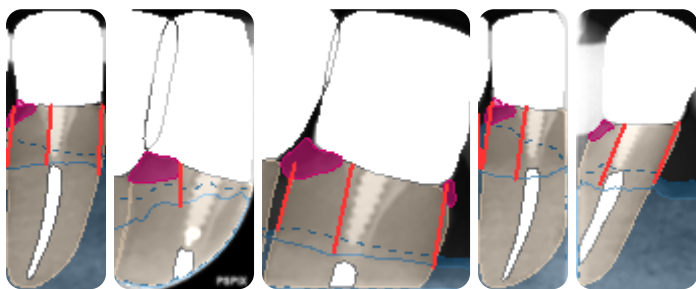

● Зуб 46

Зуб, Искусственная коронка, Зуб эндодонтически лечен (Канал недопломбирован), Поражение фуркации, Нависающий край, Отсутствующий контактный пункт, Вторичный кариес, Признаки пародонтита, Периапикальный очаг



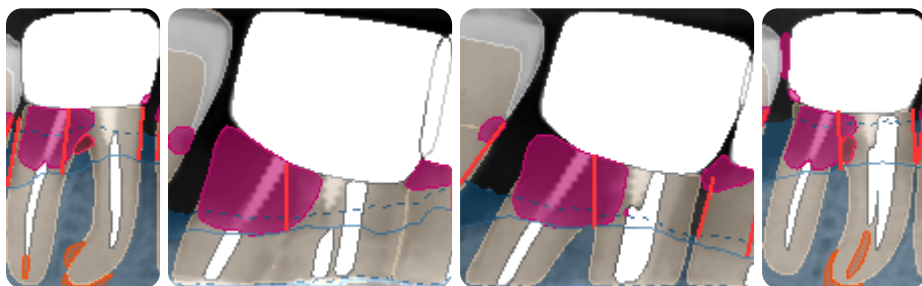

● Зуб 47

Зуб, Кариес, Зубной камень, Отсутствующий контактный пункт,
Признаки пародонтита



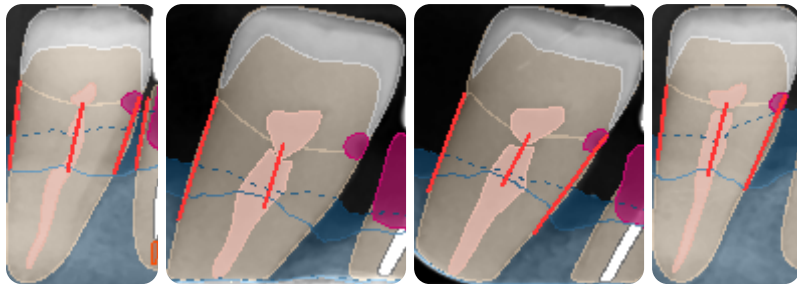

Зуб 48

Отсутствует



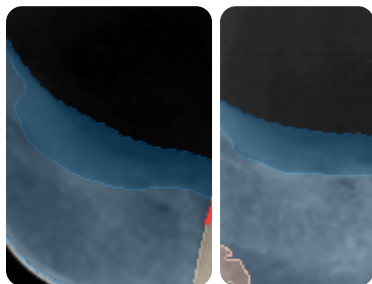

Отчет подписан: 8 июл. 2025 г., 12:55

Handwritten signature of Maria Anatolyevna Ignatova in blue ink.



Мария Анатольевна Игнатова

Главный врач