**Стоматологическая клиника**

129223, Россия, Москва
Проспект Мира, д. 1, стр. 5
+7 495 153-67-1
moscow@dentalclinic.ru
www.DentalClinic.ru

Отчёт по КЛКТ

Рубцова Марина
Ивановна

Дата рождения: 5 ноября 1971 г., 53
года

Дата исследования: 18 сент. 2023 г.,
10:38

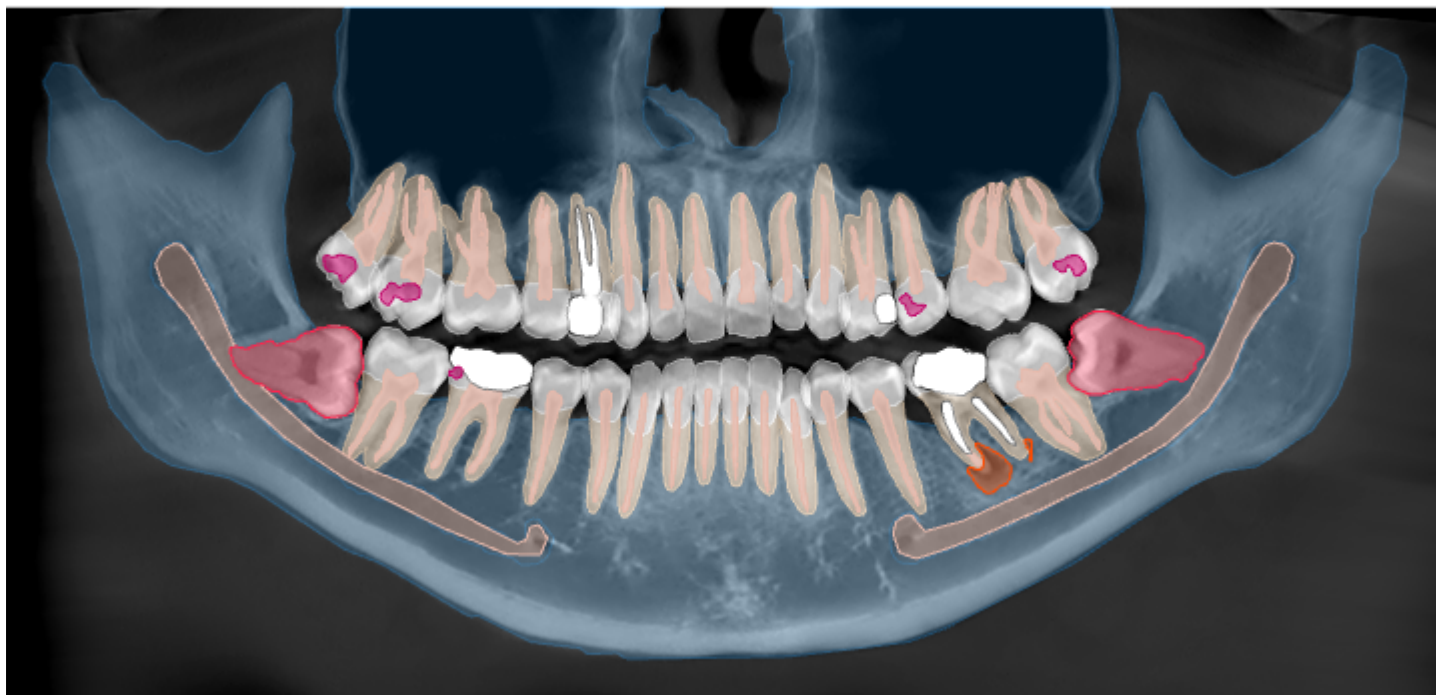

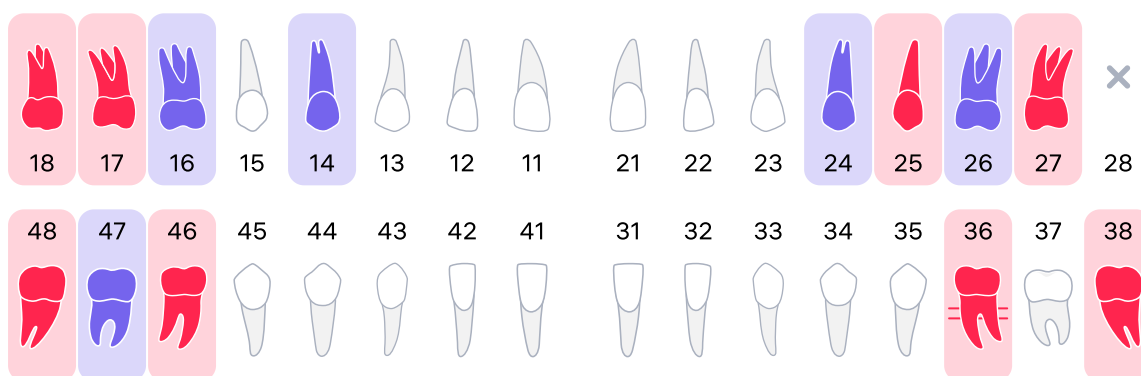

● Проблемные ● Леченые ○ Здоровые ✗ Отсутствующие

Данное исследование содержит конфиденциальную медицинскую информацию. Исследование сгенерировано искусственным интеллектом Diagnocat. Состояния и патологии, указанные в отчете, были подтверждены лечащим врачом.

● Зуб 18

Зуб, 3 корня, 4 канала, **Кариес** (Дентин, Щечная, Оклюзионная)



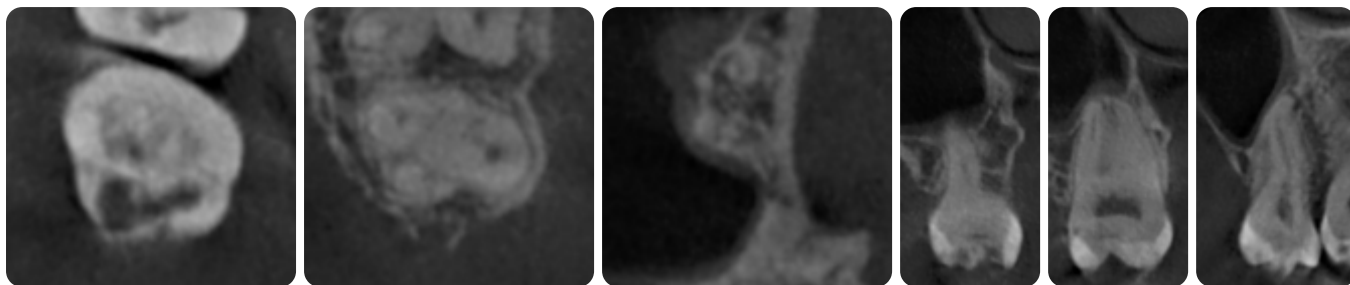

● Зуб 17

Зуб, 3 корня, 4 канала, **Кариес** (Дентин, Оклюзионная)



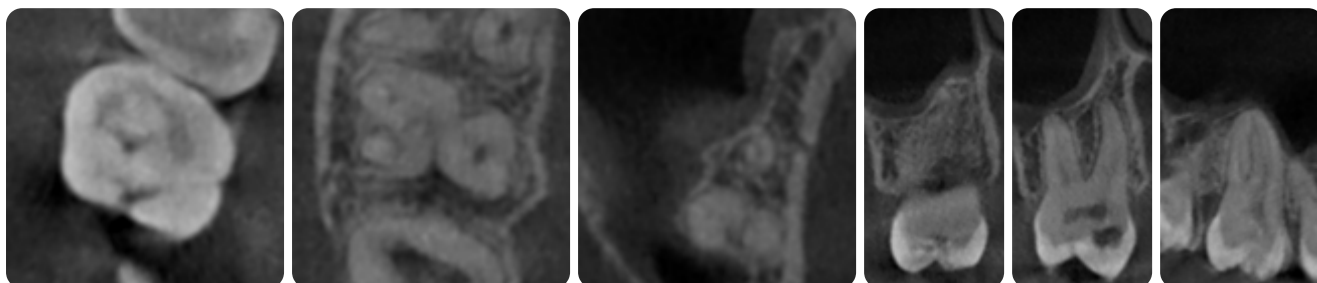

● Зуб 16

Зуб, **Пломба**, 3 корня, 4 канала, Дентикль



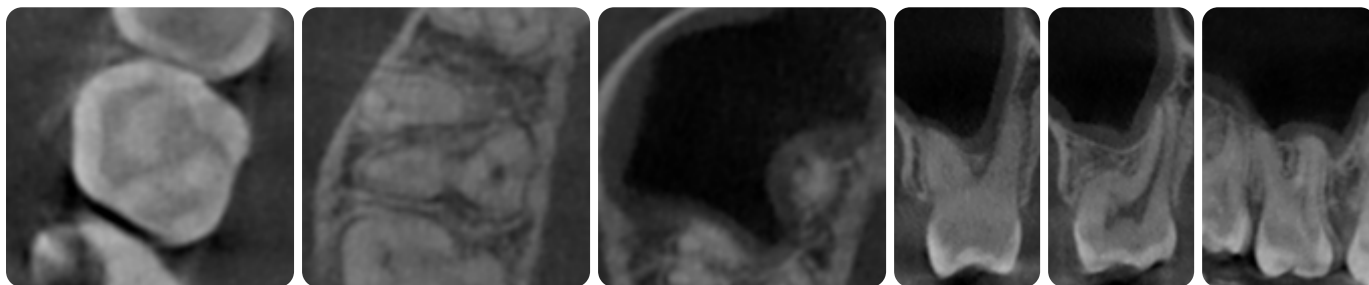

○ Зуб 15

Зуб, 1 корень, 2 канала



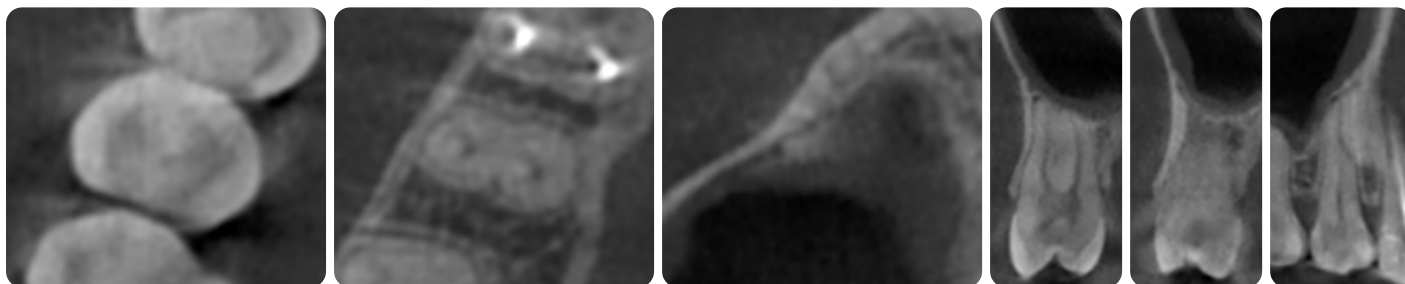

Данное исследование содержит конфиденциальную медицинскую информацию. Исследование сгенерировано искусственным интеллектом Diagnocat. Состояния и патологии, указанные в отчете, были подтверждены лечащим врачом.

● Зуб 14

Зуб, Пломба, 2 корня, 2 канала, Зуб эндодонтически лечен
(Канал запломбирован до верхушки, Пломбировка гомогенна)



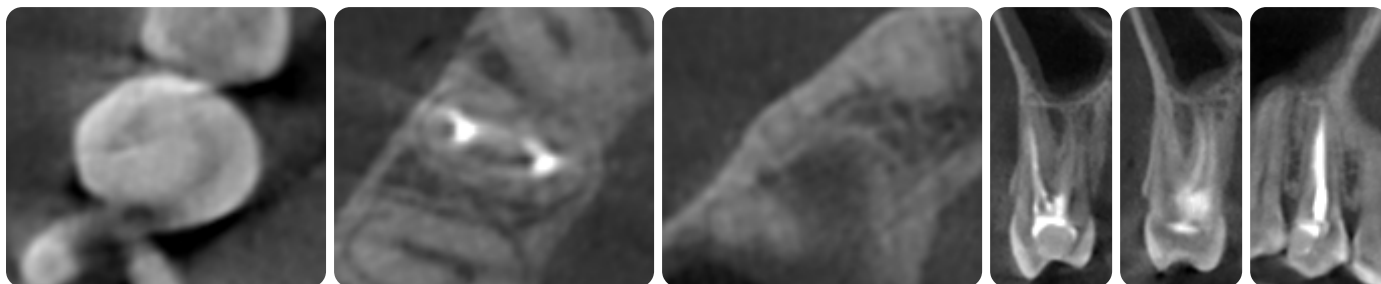

○ Зуб 13

Зуб, 1 корень, 1 канал



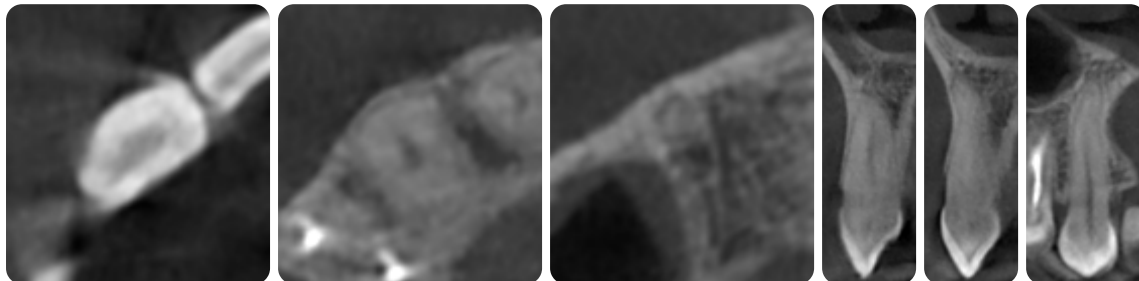

○ Зуб 12

Зуб, 1 корень, 1 канал



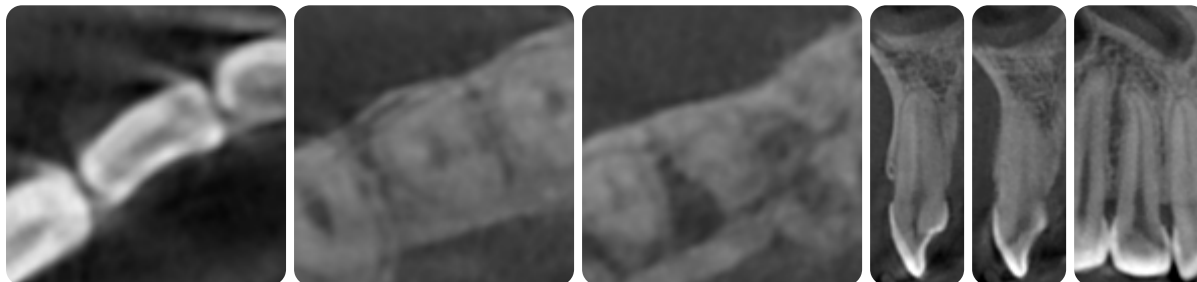

○Зуб 11

Зуб, 1 корень, 1 канал, Дентикль



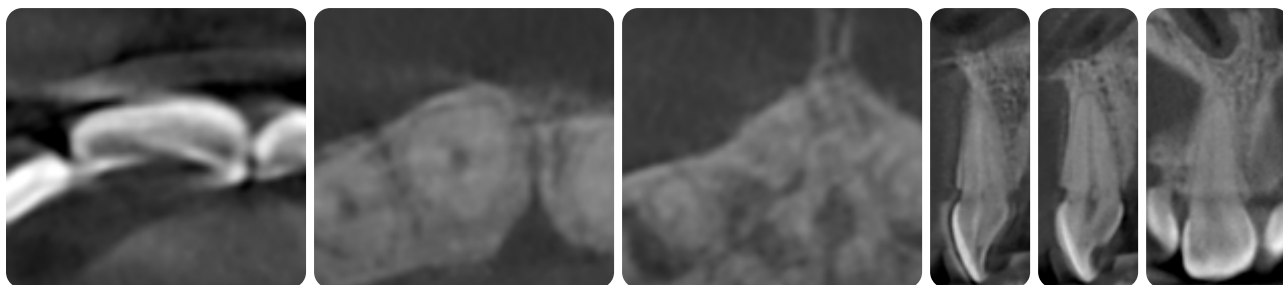

○Зуб 21

Зуб, 1 корень, 1 канал



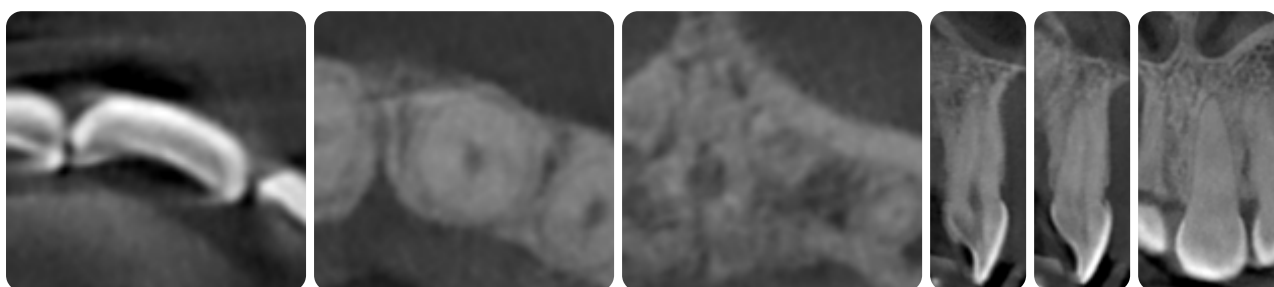

○Зуб 22

Зуб, 1 корень, 1 канал, Дентикль



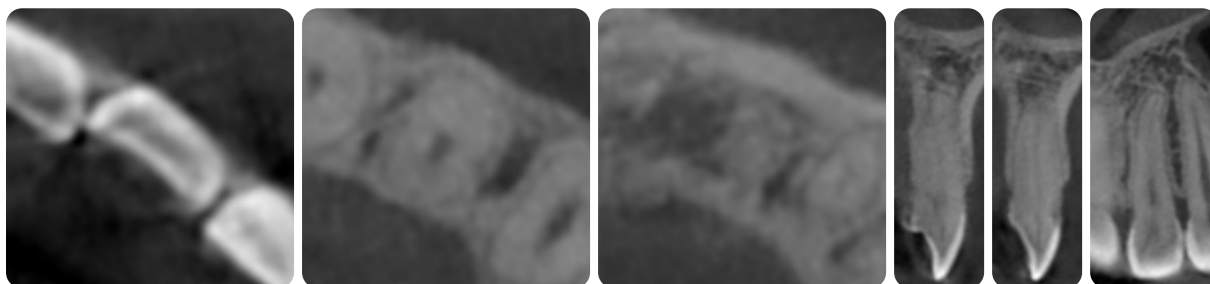

○Зуб 23

Зуб, 1 корень, 1 канал



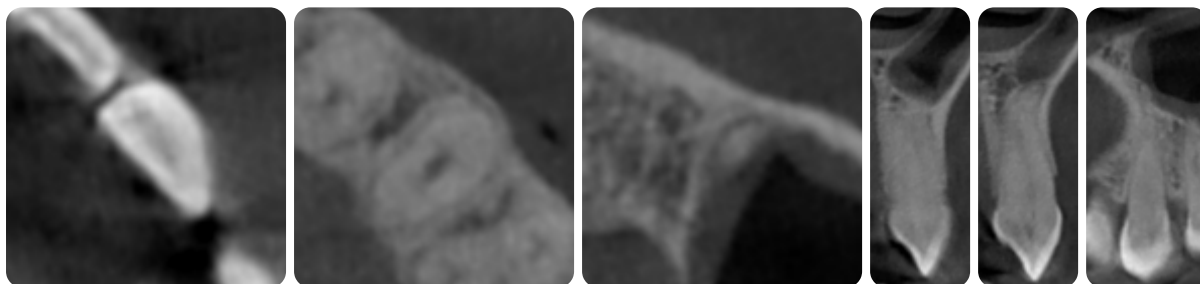

Данное исследование содержит конфиденциальную медицинскую информацию. Исследование сгенерировано искусственным интеллектом Diagnocat. Состояния и патологии, указанные в отчете, были подтверждены лечащим врачом.

● Зуб 24

Зуб, Пломба, 2 корня, 2 канала



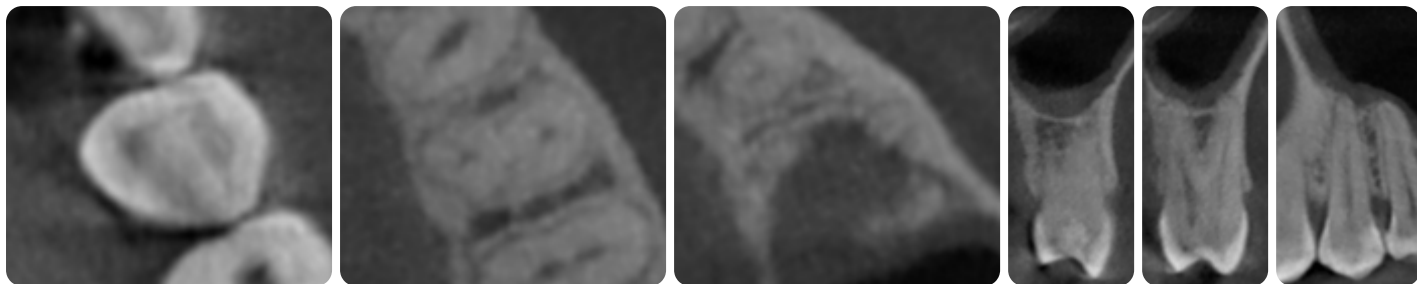

● Зуб 25

Зуб, 1 корень, 2 канала, Кариес



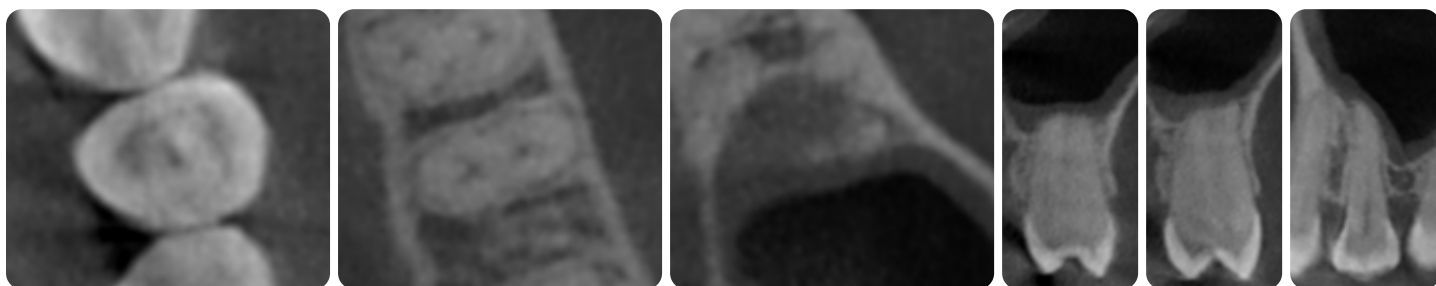

● Зуб 26

Зуб, Пломба, 3 корня, 4 канала, Дентикль



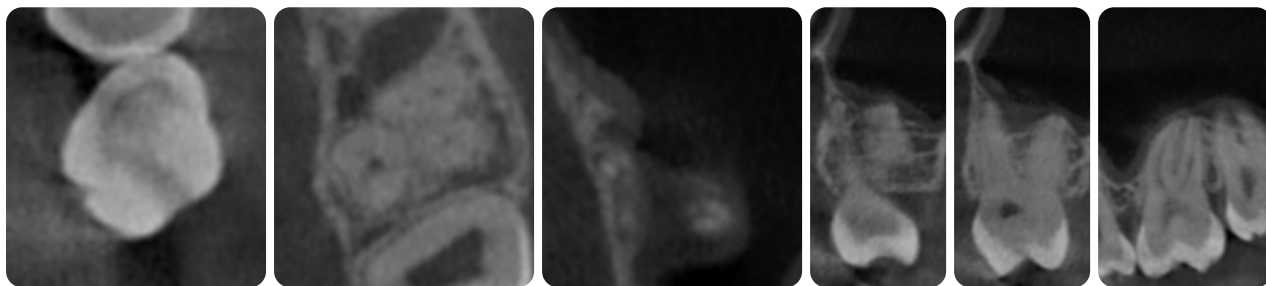

● Зуб 27

Зуб, 3 корня, 4 канала, Кариес (Дентин, Оклюзионная)



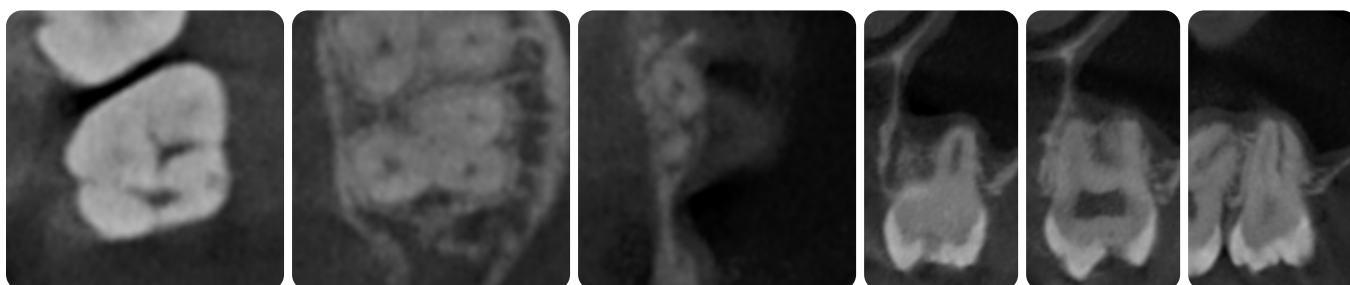

Данное исследование содержит конфиденциальную медицинскую информацию. Исследование сгенерировано искусственным интеллектом Diagnocat. Состояния и патологии, указанные в отчете, были подтверждены лечащим врачом.

Зуб 28

Отсутствует

● Зуб 38

Зуб, Ретенция, 2 корня, 3 канала



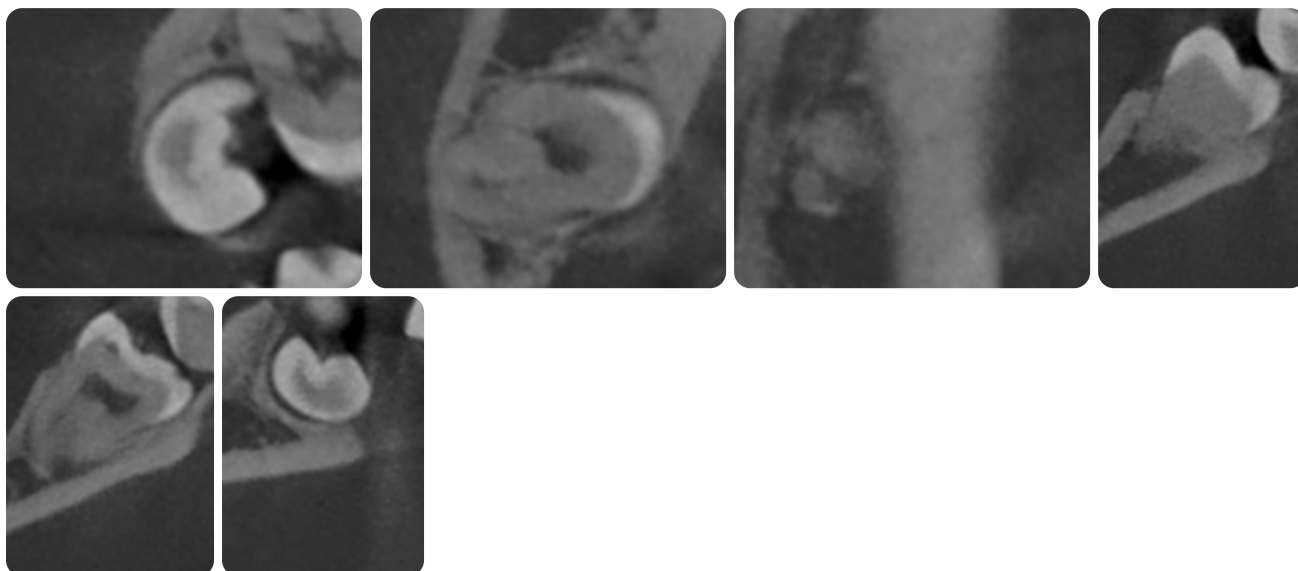

○ Зуб 37

Зуб, 1 корень, 3 канала



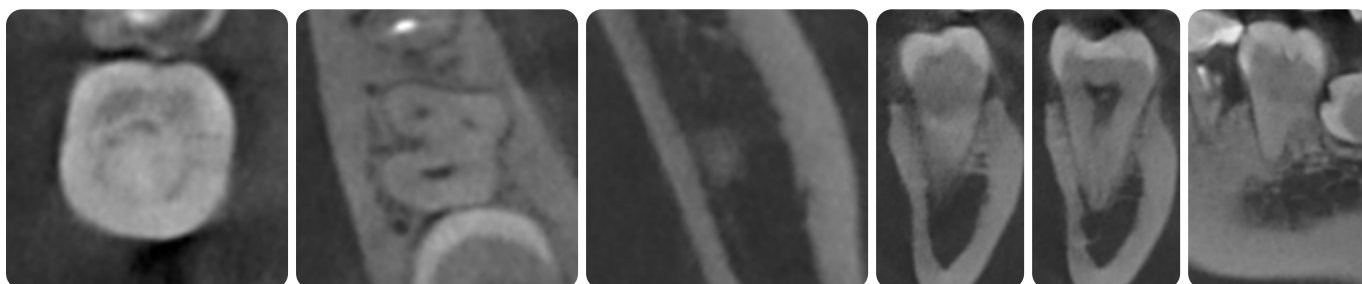

● Зуб 36

Зуб, Пломба, 2 корня, 3 канала, Кариес (Дентин, Корень, Мезиальная, Дистальная), Зуб эндодонтически лечен (Канал недопломбирован, Пломбировка гомогенна),

Усиление плотности перирадикулярной костной ткани,
Расширение пространства периодонтальной связки вдоль корня,
Признаки пародонтита (Средняя степень, Горизонтальный),
Периапикальный очаг



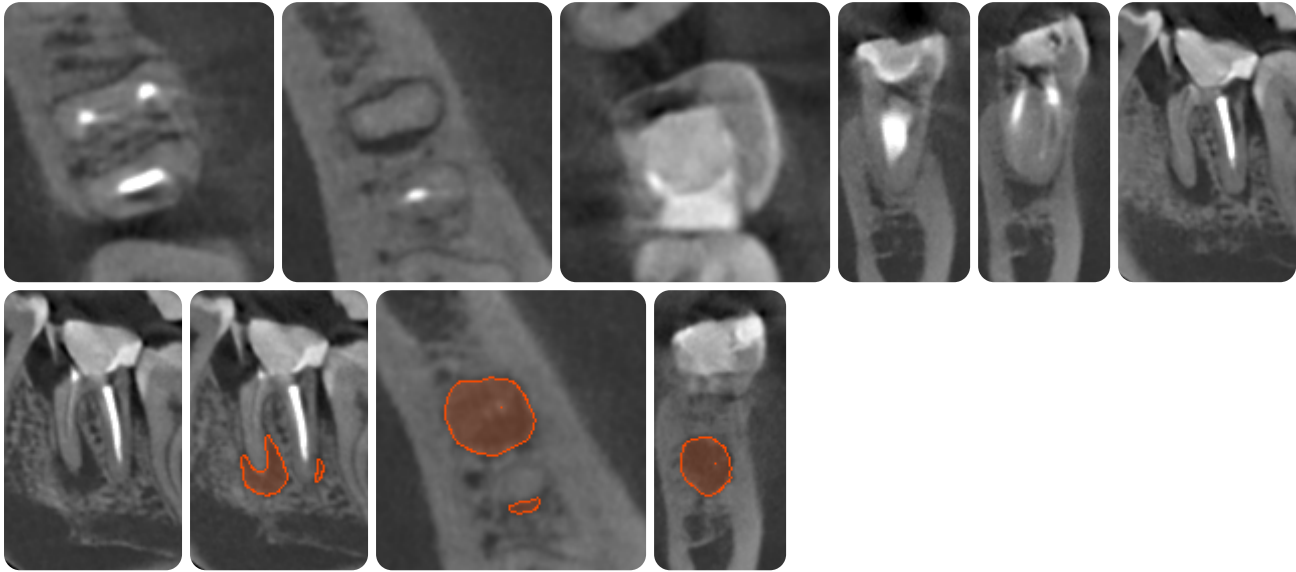

○ Зуб 35

Зуб, 1 корень, 1 канал



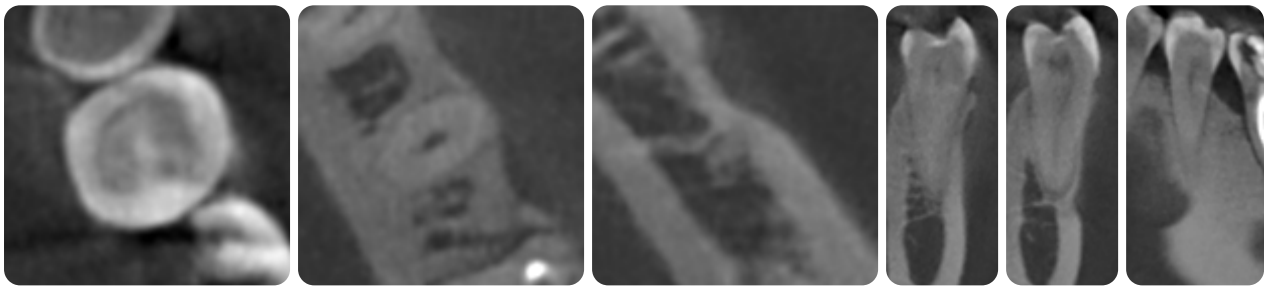

○Зуб 34

Зуб, 1 корень, 1 канал



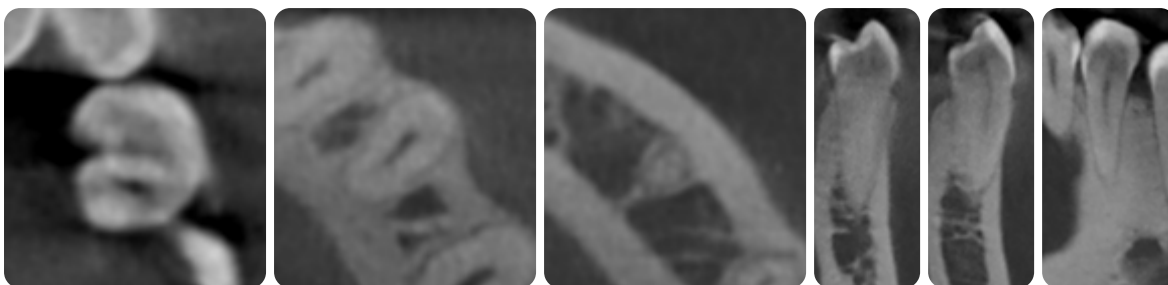

○Зуб 33

Зуб, 1 корень, 1 канал



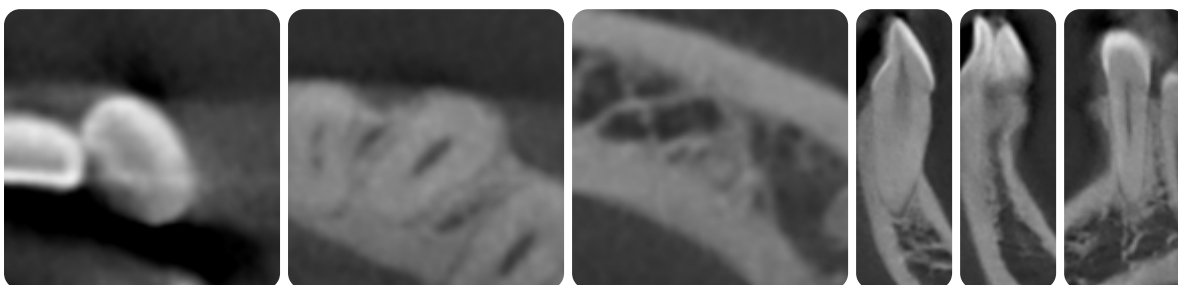

○Зуб 32

Зуб, 1 корень, 2 канала



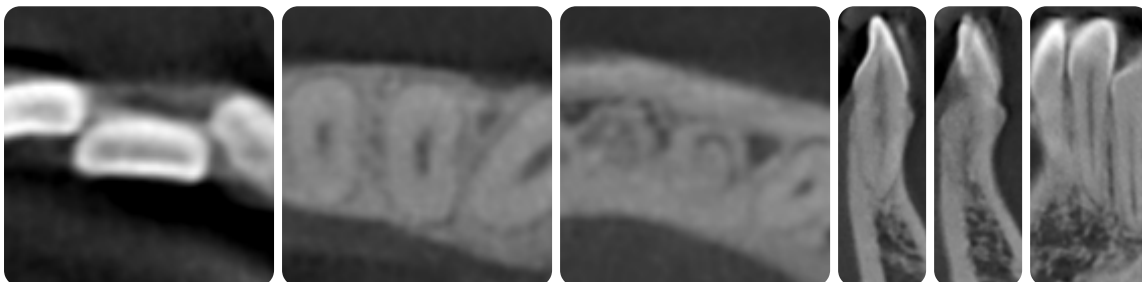

○Зуб 31

Зуб, 1 корень, 1 канал



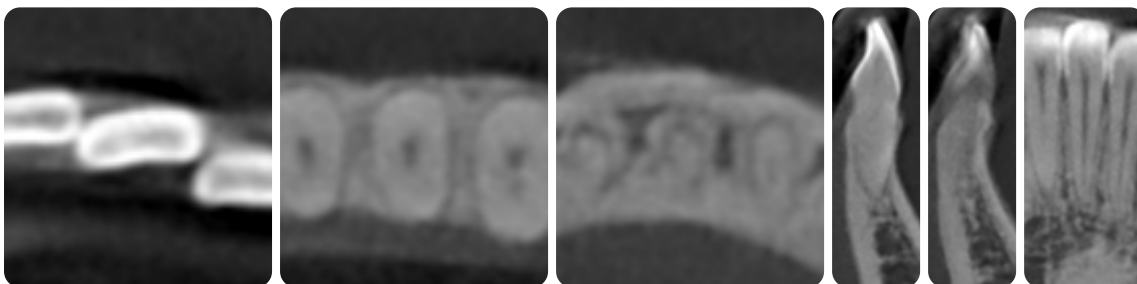

Данное исследование содержит конфиденциальную медицинскую информацию. Исследование сгенерировано искусственным интеллектом Diagnocat. Состояния и патологии, указанные в отчете, были подтверждены лечащим врачом.

○Зуб 41

Зуб, 1 корень, 1 канал



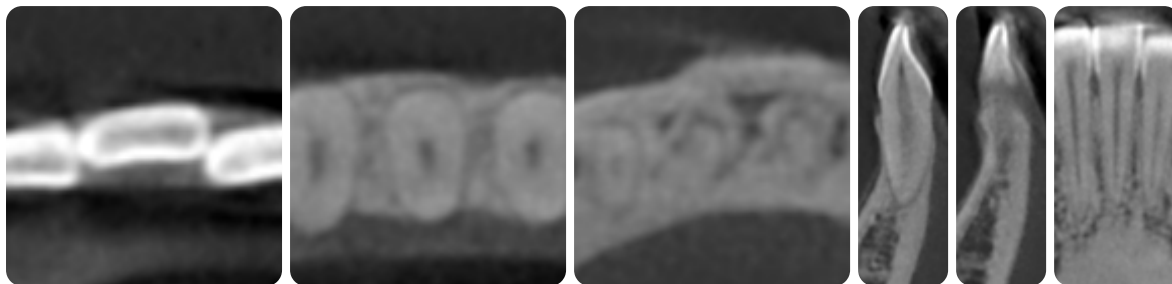

○Зуб 42

Зуб, 1 корень, 1 канал



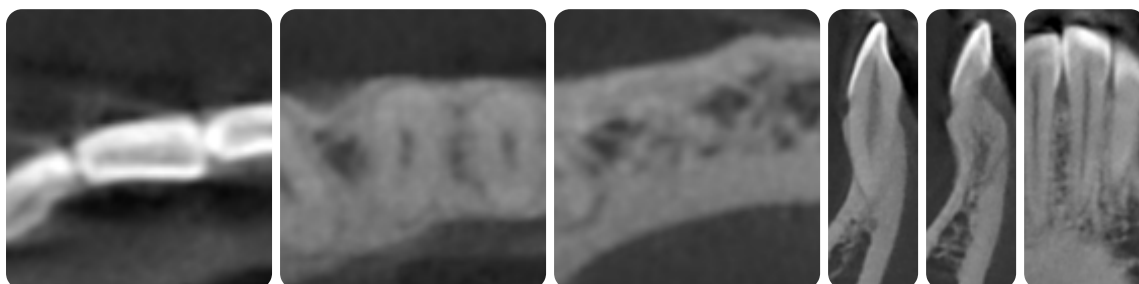

○Зуб 43

Зуб, 1 корень, 1 канал



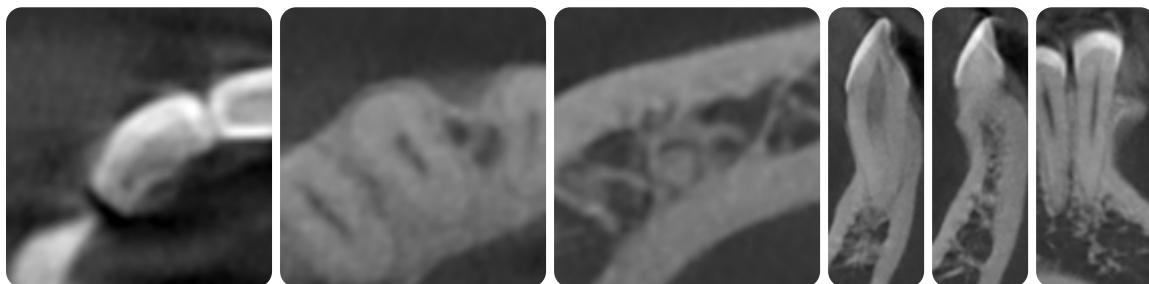

○Зуб 44

Зуб, 1 корень, 2 канала



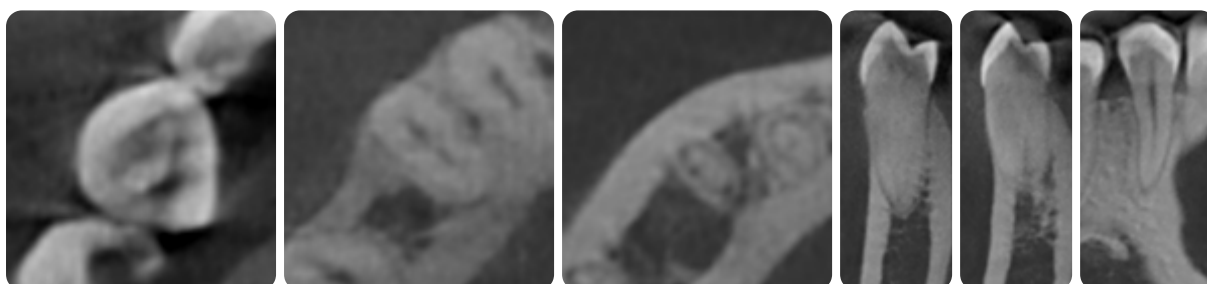

Данное исследование содержит конфиденциальную медицинскую информацию. Исследование сгенерировано искусственным интеллектом Diagnocat. Состояния и патологии, указанные в отчете, были подтверждены лечащим врачом.

○ Зуб 45

Зуб, 1 корень, 1 канал



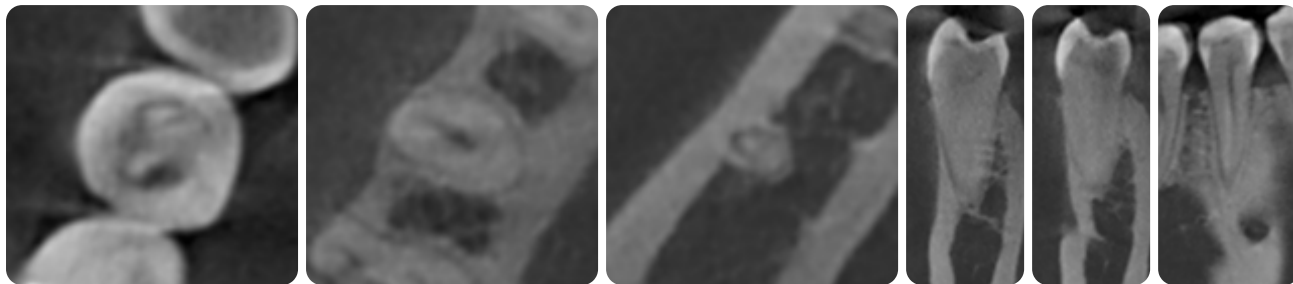

● Зуб 46

Зуб, Пломба, 2 корня, 3 канала, Кариеc (Дентин, Мезиальная, Дистальная)



● Зуб 47

Зуб, Пломба, 2 корня, 3 канала

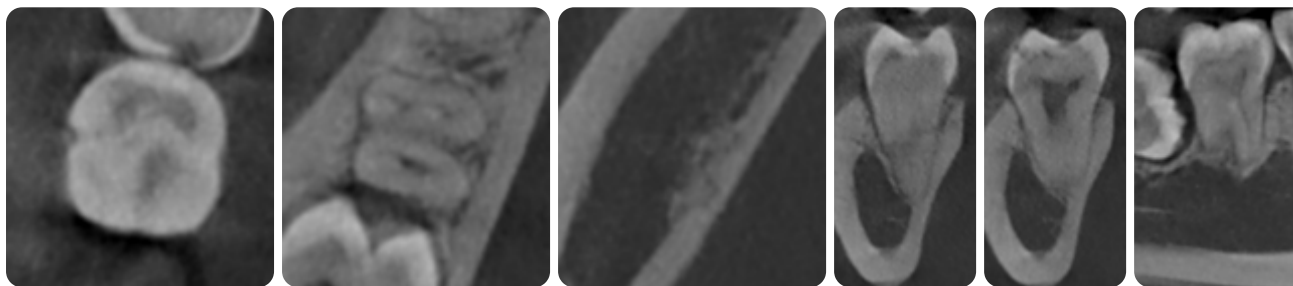

● Зуб 48

Зуб, Ретенция, 2 корня, 2 канала



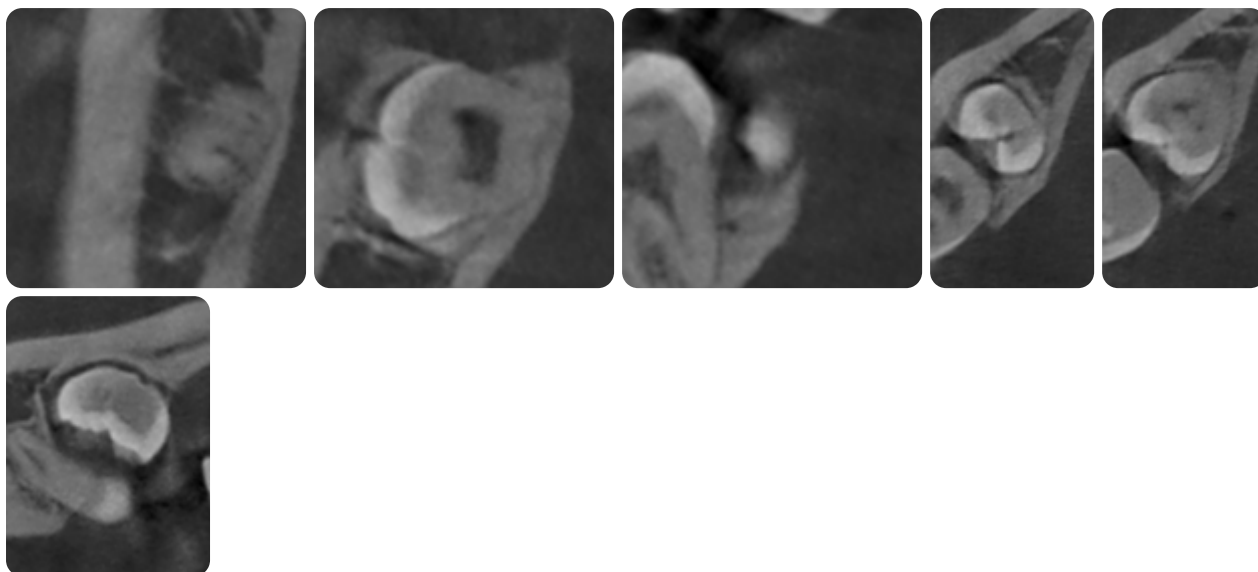

Отчет подписан: 8 июл. 2025 г., 12:48



Мария Анатольевна Игнатова

Главный врач