



Стоматологическая клиника

129223, Россия, Москва  
Проспект Мира, д. 1, стр. 5  
+7 495 153-67-1  
moscow@dentalclinic.ru  
www.DentalClinic.ru

# Рентгенологический отчет

Рубцова Марина  
Ивановна

Дата рождения: 3 ноября 1971 г., 53  
года

Дата исследования: 20 нояб. 2024 г.,  
09:50



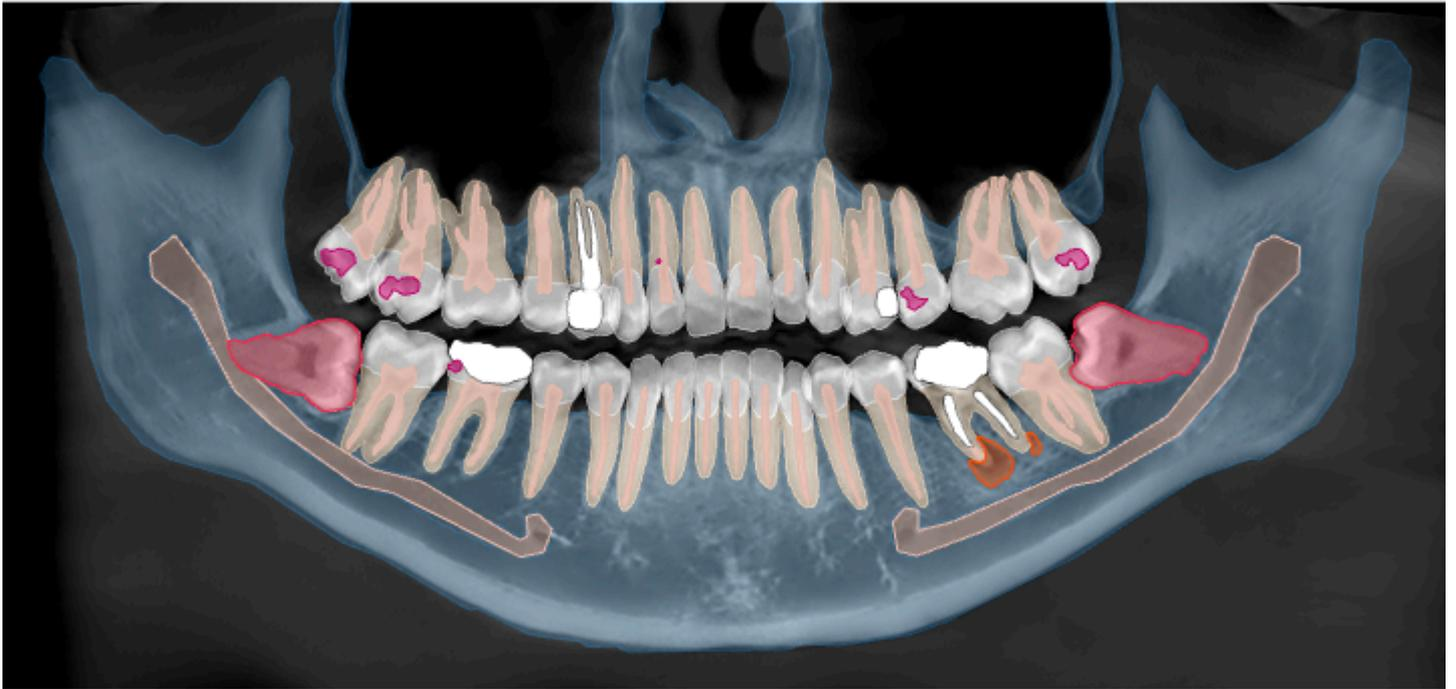

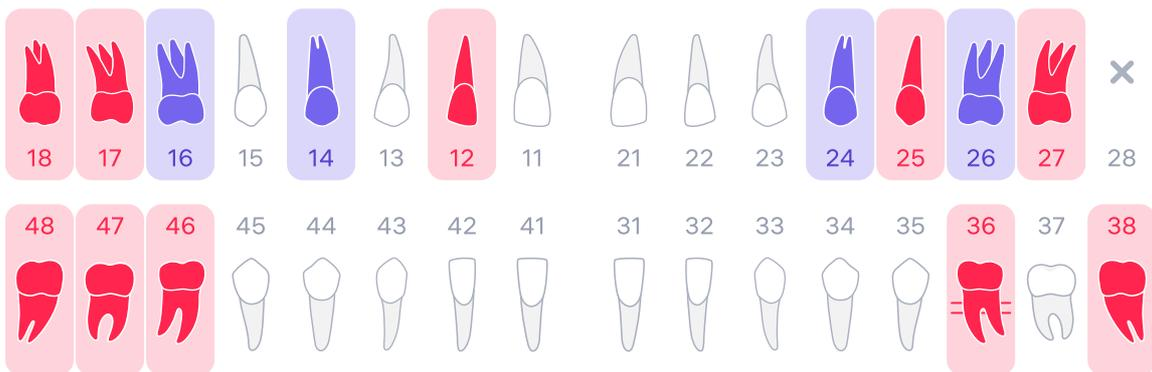

● Проблемные    ● Леченые    ○ Здоровые    ✗ Отсутствующие

## ● Зуб 18

Зуб, 3 корня, 4 канала, **Кариес** (Дентин, Щечная, Окклюзионная)



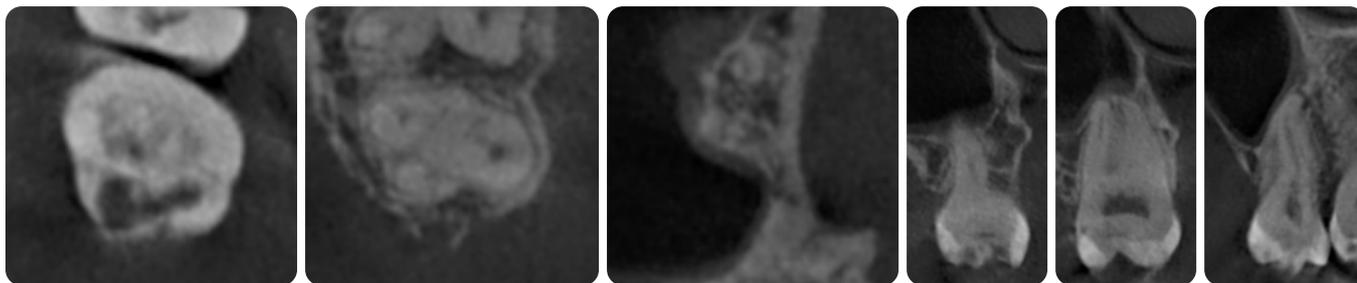

## ● Зуб 17

Зуб, 3 корня, 4 канала, **Кариес** (Дентин, Окклюзионная)



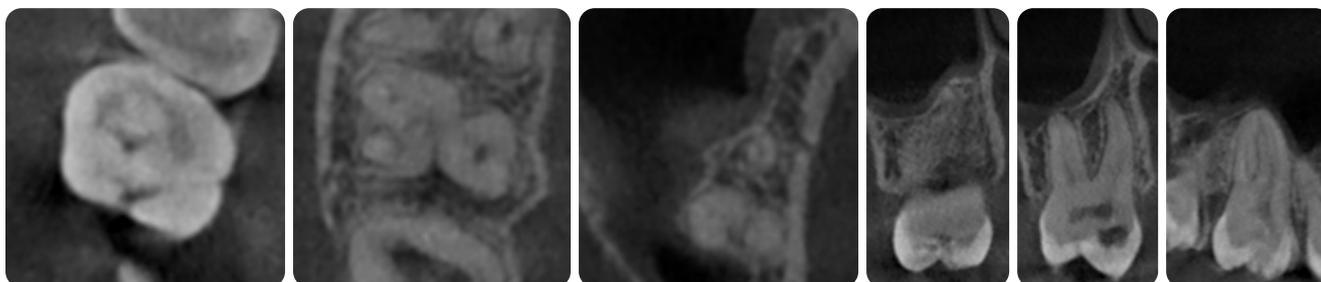

## ● Зуб 16

Зуб, **Пломба**, 3 корня, 4 канала, Дентикль



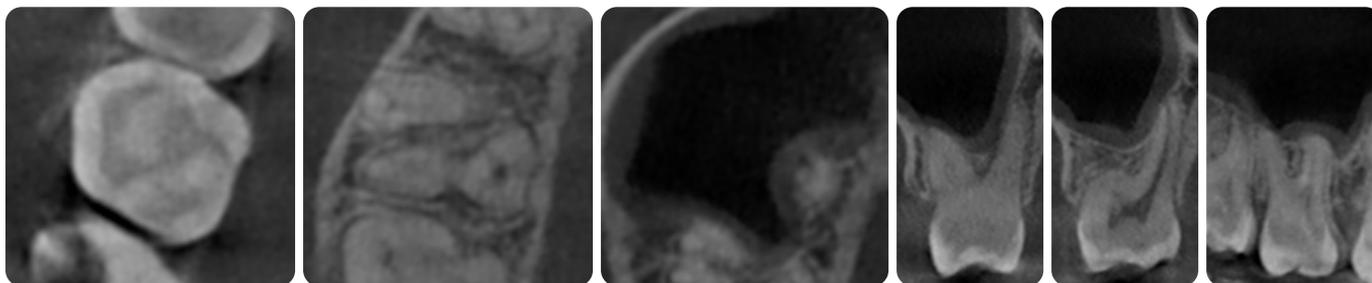

## ○ Зуб 15

Зуб, 1 корень, 2 канала



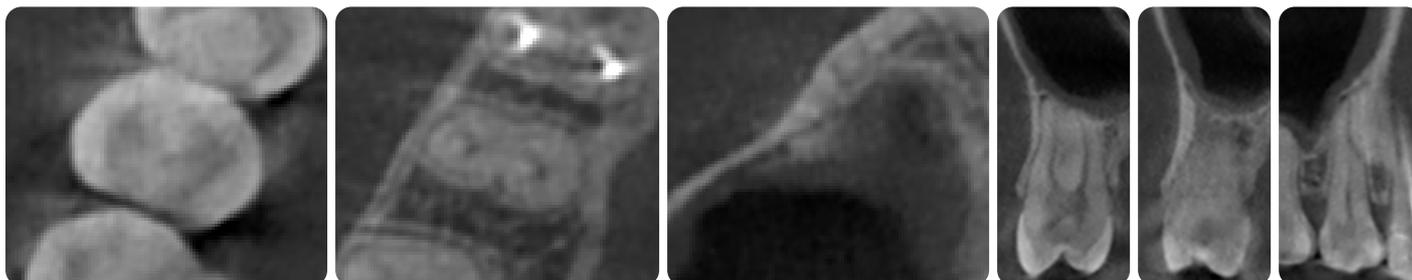

## ● Зуб 14

Зуб, Пломба, 2 корня, 2 канала, Зуб эндодонтически лечен  
(Канал запломбирован до верхушки, Пломбировка гомогенна)



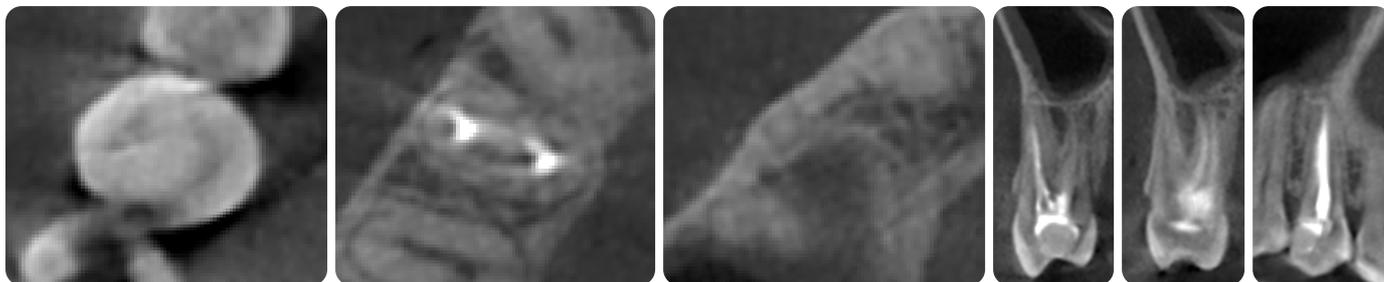

## ○ Зуб 13

Зуб, 1 корень, 1 канал



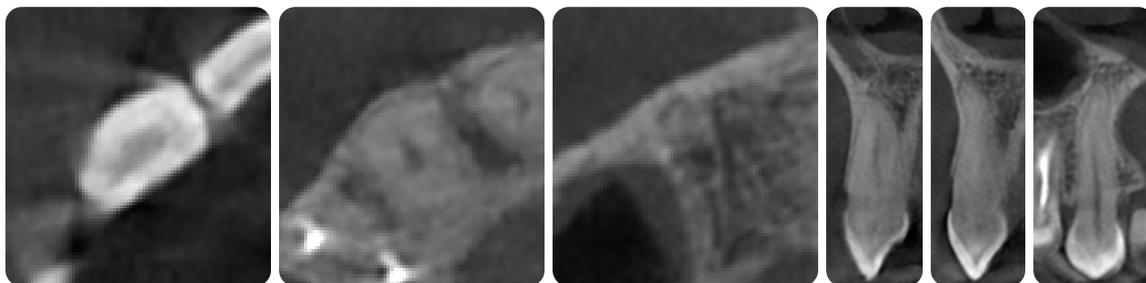

## ● Зуб 12

Зуб, 1 корень, 1 канал, Клиновидный дефект



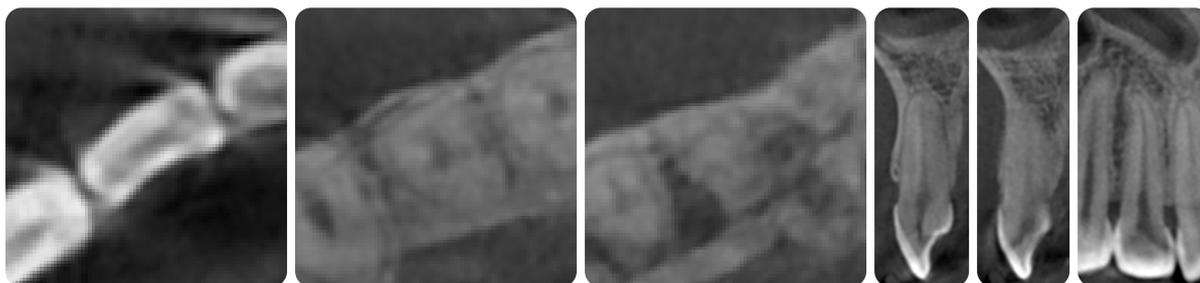

## ○ Зуб 11

Зуб, 1 корень, 1 канал, Дентикль



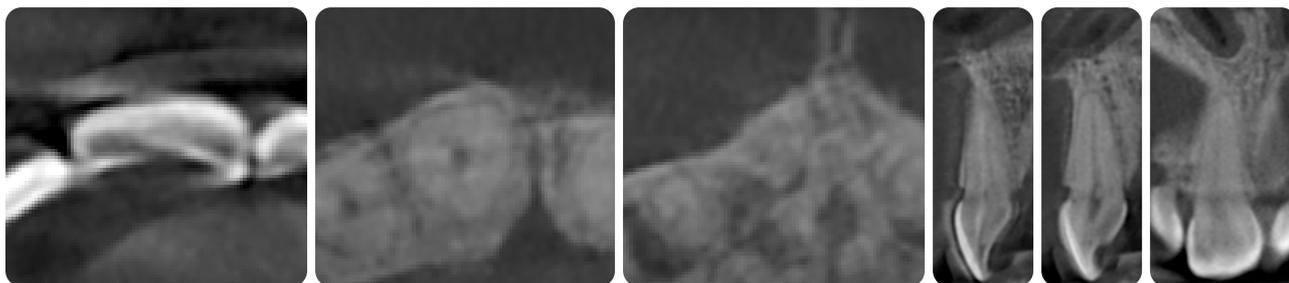

## ○ Зуб 21

Зуб, 1 корень, 1 канал



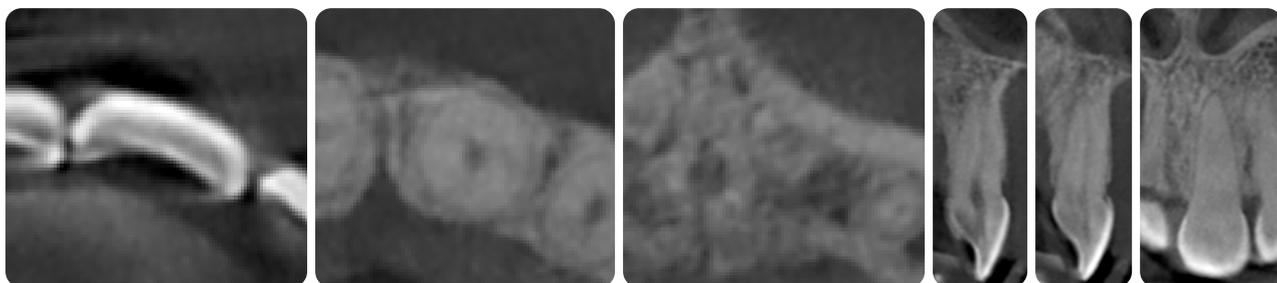

## ○ Зуб 22

Зуб, 1 корень, 1 канал, Дентикль



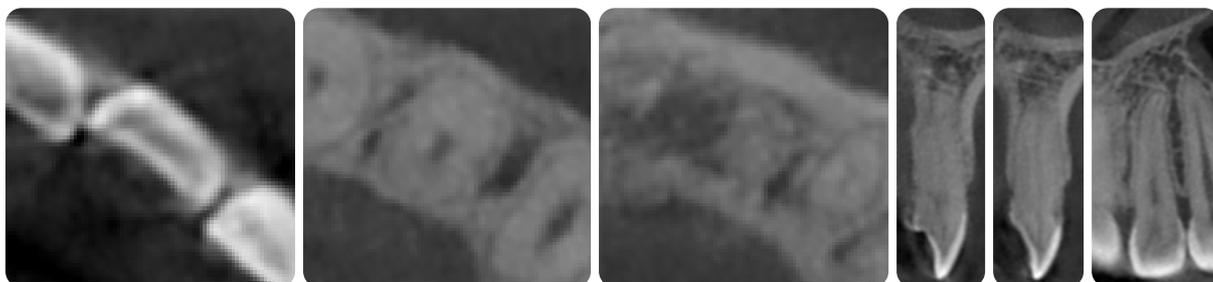

## ○ Зуб 23

Зуб, 1 корень, 1 канал



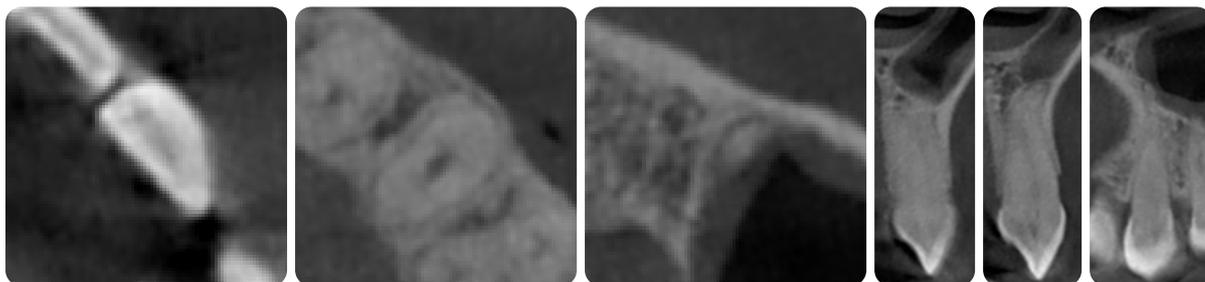

## ● Зуб 24

Зуб, Пломба, 2 корня, 2 канала



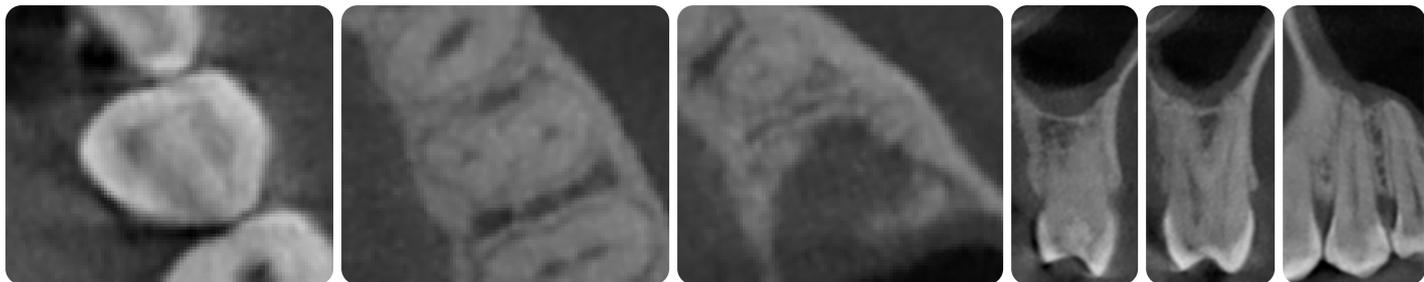

## ● Зуб 25

Зуб, 1 корень, 2 канала, Кариес (Дентин, Мезиальная)



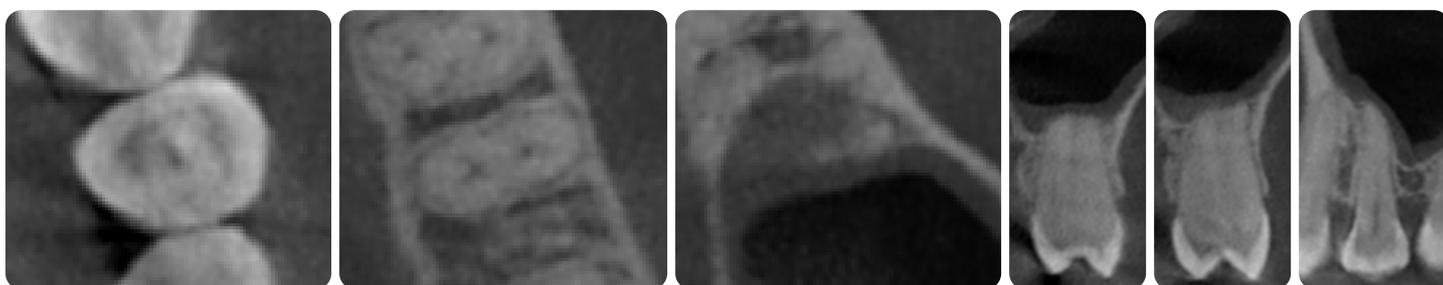

## ● Зуб 26

Зуб, Пломба, 3 корня, 4 канала, Дентикль

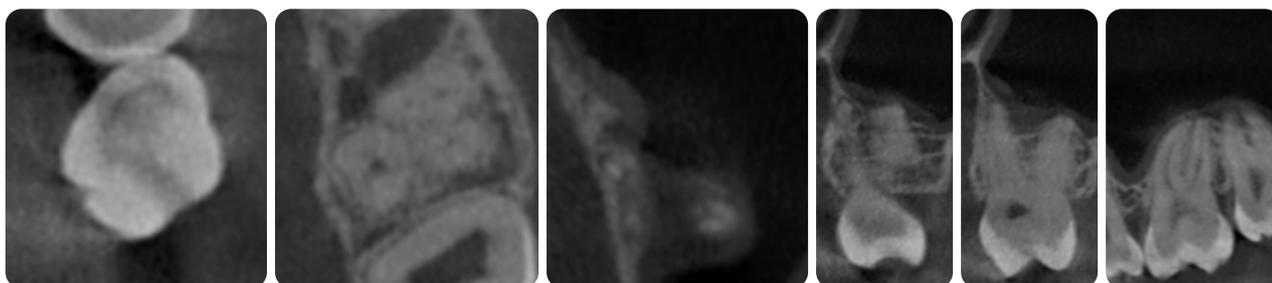

## ● Зуб 36

Зуб, Пломба, 2 корня, 3 канала, Кариеc (Дентин, Корень, Мезиальная, Дистальная), Зуб эндодонтически лечен (Канал недопломбирован, Пломбировка гомогенна),

Усиление плотности перирадикулярной костной ткани,  
Расширение пространства периодонтальной связки вдоль корня,  
Признаки пародонтита (Средняя степень, Горизонтальный),  
Периапикальный очаг



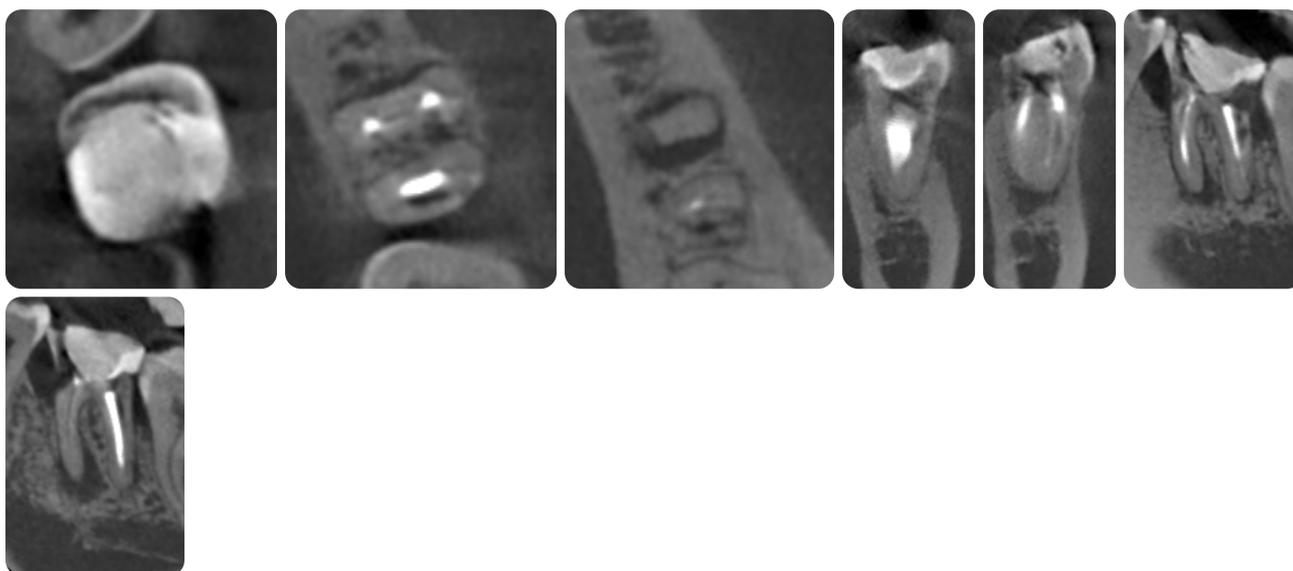

## ○ Зуб 35

Зуб, 1 корень, 1 канал



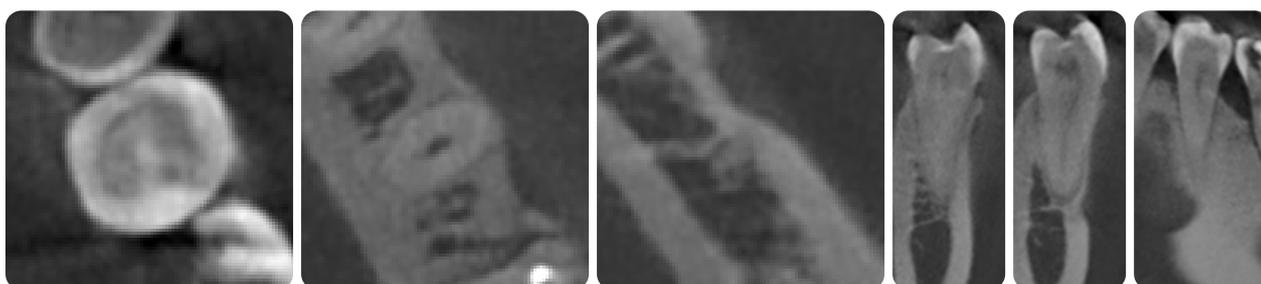

## ○ Зуб 34

Зуб, 1 корень, 1 канал



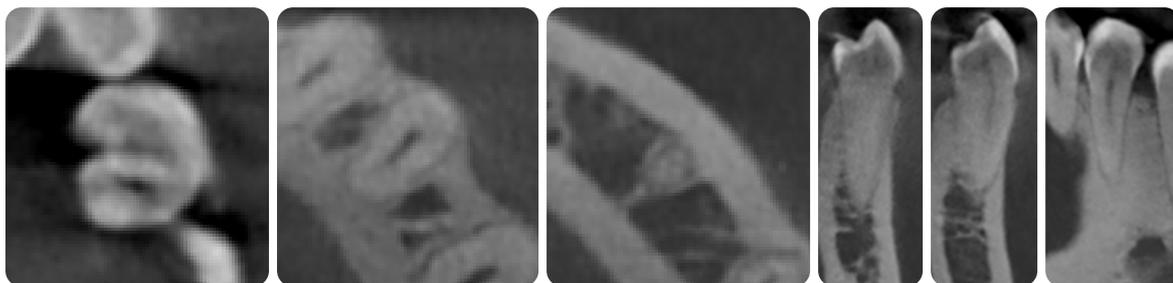

## ○ Зуб 33

Зуб, 1 корень, 1 канал



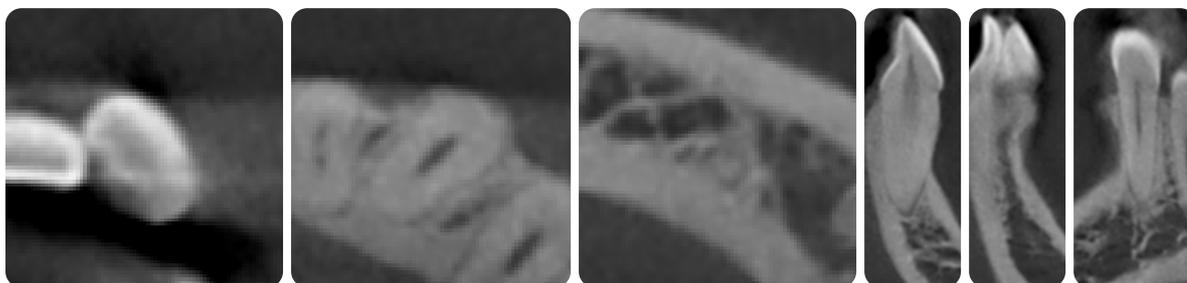

## ○ Зуб 32

Зуб, 1 корень, 2 канала



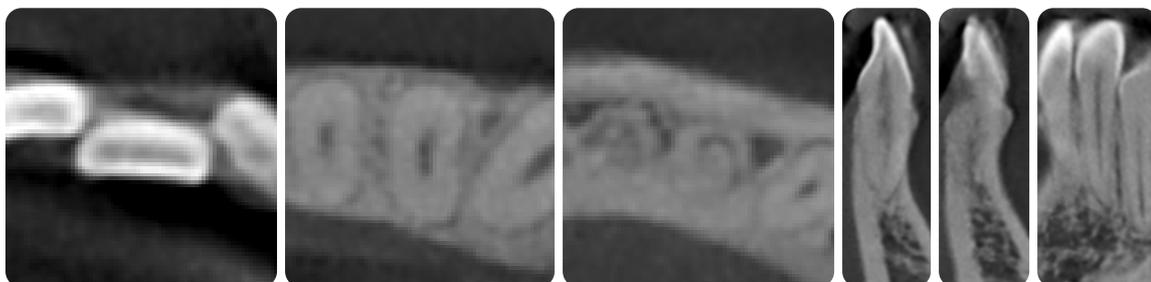

## ○ Зуб 31

Зуб, 1 корень, 1 канал



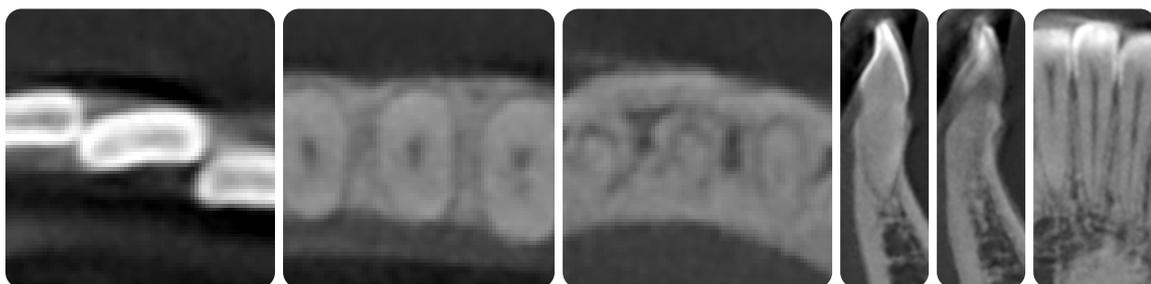

## ○Зуб 41

Зуб, 1 корень, 1 канал



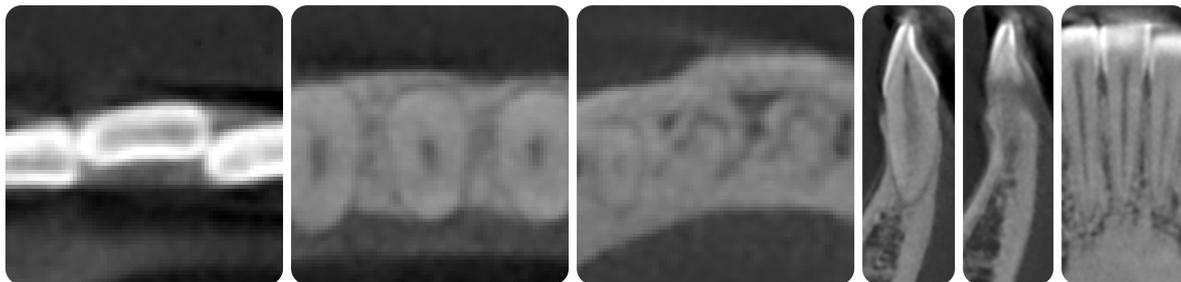

## ○Зуб 42

Зуб, 1 корень, 1 канал



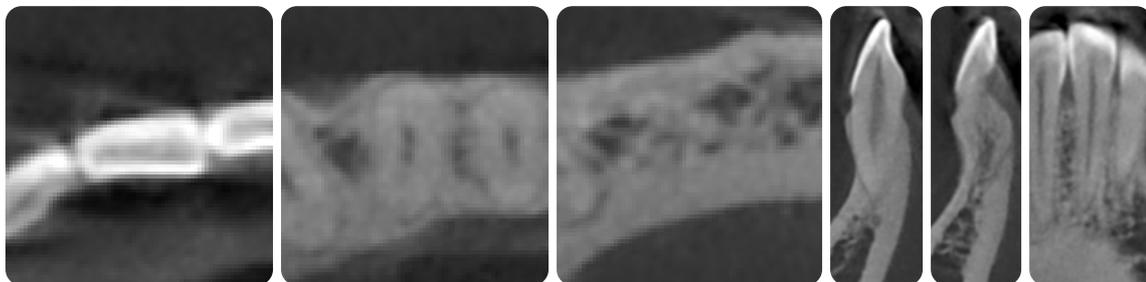

## ○Зуб 43

Зуб, 1 корень, 1 канал



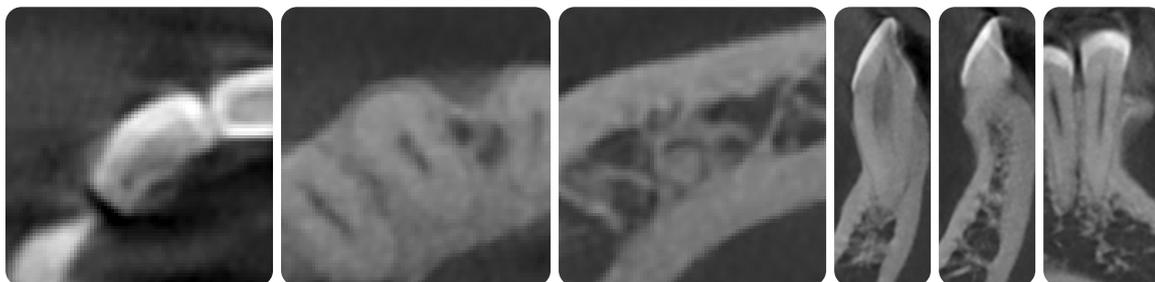

## ○Зуб 44

Зуб, 1 корень, 2 канала



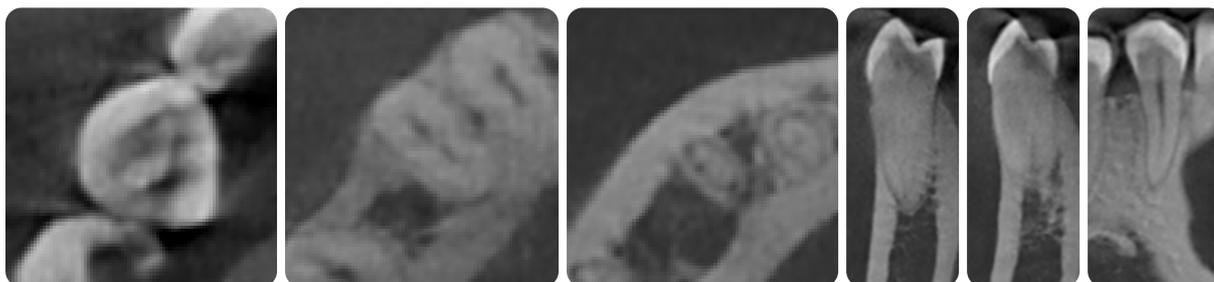

## ○ Зуб 45

Зуб, 1 корень, 1 канал



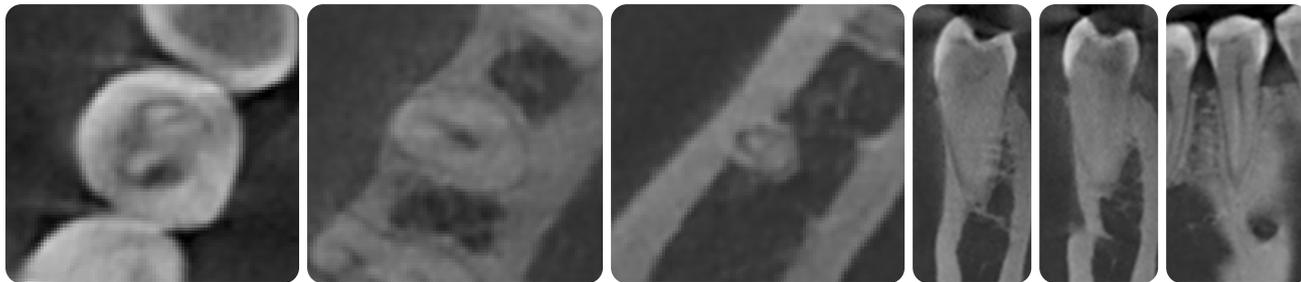

## ● Зуб 46

Зуб, Пломба, 2 корня, 3 канала, Кариес (Дентин, Дистальная)



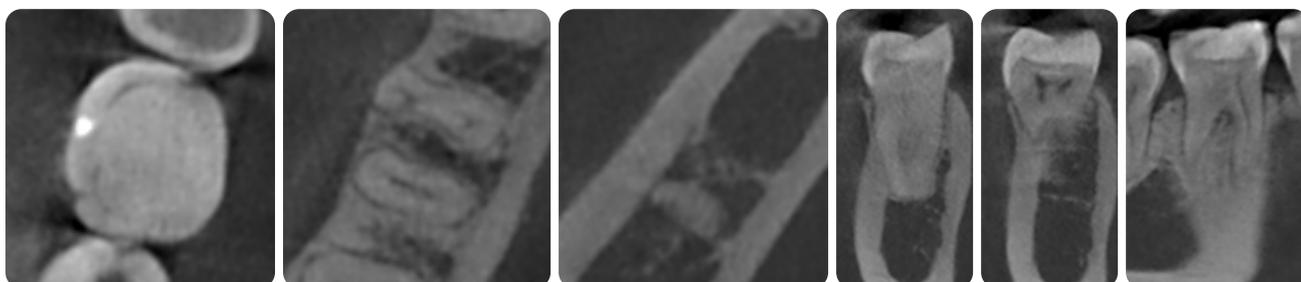

## ● Зуб 47

Зуб, Пломба, 2 корня, 3 канала, Кариес



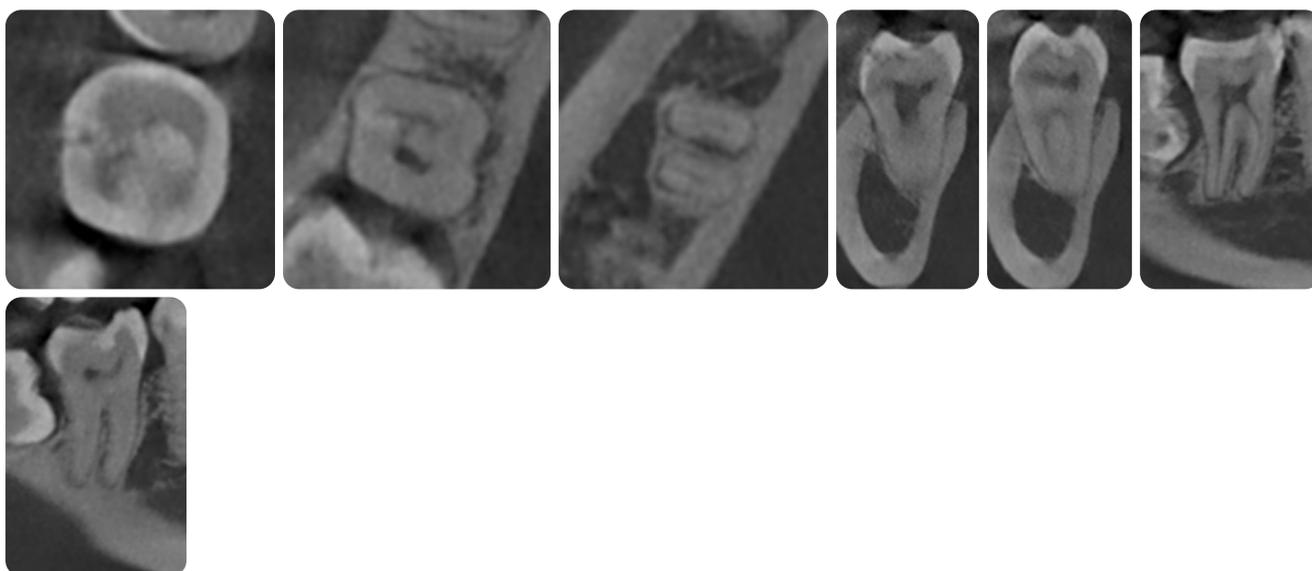

# ● **Зуб 48**

Зуб, **Ретенция**, 2 корня, 2 канала



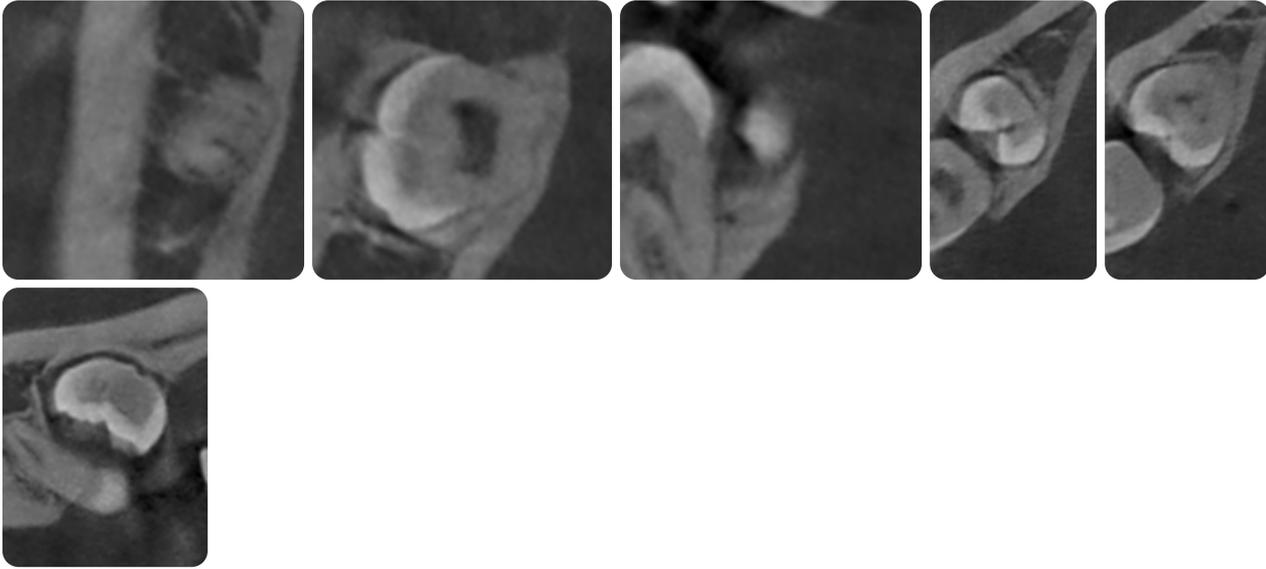

---

**Никонов Матвей Даниилович**

Главный врач



Отчет подписан:

20 янв. 2025 г., 13:13